

Kdo si hraje nezlobí, ale...

Hana Ilková

Mgr. Lucie Hladíková, DiS.

Bc. Lenka Slavíková, DiS.

slavikle@seznam.cz

Otec a syn

- Dne 22.9.2012 kolem 20:00
- Otec se synem popíjejí burčák
- Otec se snaží přerézat granát
- Syn něco opravuje v dílně



Výsledek = výbuch

- Syn , nevidí, neslyší
- Otec, leží na zemi
- Volána RZP
- Transport do FNB UP



Syn

- Vědomí – při vědomí GCS 15
- Oběhově stabilní TK 140/90 P115´SpO₂ 98% , VAS 4
- Kůže – mnohočetné zhmožděné rány v obličeji, trupu a HKK + DKK
- Hlava – VCL, levé oko bez vizu, tmavé zabarvení čočky, ohořelé řasy a omezený sluch vpravo

Syn

- Břicho – četné VCL s cizími tělesy
- Penis – VCL zasahující do pravého třísla (6-7cm) + cizí tělesa



Syn, vyšetření

- Laboratoř
- CT
- RTG
- SONO břicha

Diagnózy

- Barotrauma dutin
- Mnohočetné otevřené rány hlavy
- Mnohočetné povrchové poranění hrudníku
- Otevřená rána penisu
- Otevřené rány břišní stěny
- Cizí těleso v oku
- Ruptura ušního bubínku

Léčba

- OP
- Revize BD
- Extrakce cizích těles
- Sutura ran
- Přijat na KUCH JIP 1
- ATB , převazy plastikem

Otec

- Vědomí – bez vědomí GCS 3, na místě intubace + řízená ventilace
- Oběhově nestabilní TK 50/30 P80´SpO₂ 95% , intraoseál v PDK
- Kůže – mnohočetné zhmožděné rány celého těla, ohořelé vlasy a vousy, řasy
- Hlava – zornice s cizími tělesy, cizí tělesa v obličejí a ve vlasové části

Otec

- Krk- saze
- Hrudník- tržná rána 6 cm parasternálně vpravo
- Břicho- rozsáhlý defekt břišní stěny s výhřezem střev a nitrobřišních orgánů
- Končetiny- amputace obou HKK v distální třetině předloktí, VCL DKK



Otec vyšetření

- Laboratoř
- CT (cizí těleso v pravé bulbu, pneumoorbita, střepiny v levém laloku jater, roztržení tenkého a tlustého střeva + mezenteria)
- RTG

Diagnózy

- Barotrauma dutin
- Mnohočetné otevřené rány hlavy
- Otevřená rána stěny hrudníku
- Otevřená rána břišní stěny
- Poranění jater, cizí těleso
- Poranění tenkého střeva
- Poranění tračníku
- Mnohočetná poranění nitro břišních orgánů
- Trauma. amputace HKK
- Cizí těleso v oku
- Trauma. šok

Léčba

- OP
- Revize BD
- Extrakce cizích těles
- Sutyry orgánů a ran
- Úpravy pahýlů HKK
- Ileostomie
- Překrytí defektu BD COM
- Přijat na KARIM IV (přežití 10%), do týdne překladi na KUCH JIP1
- ATB , převazy chirurg + traumatolog + plastik



Ošetrovateľské diagnózy v NANDA doménách

- Výživa
- Vylučovanie a výmena
- Aktivita a odpočinek
- Vnímání poznání
- Vnímání sebe sama
- Vztahy
- Sexualita
- Zvládání zátěže, odolnost vůči stresu
- Bezpečí ochrana
- Komfort



Komplikace

- Trombóza v. subclavia a v. juguláris
- Zánětlivá komplikace k oblasti ileostomií – nutná OP revize 7.4.2013
- Nutrice

Jak šel čas...

Hospitalizace ve FN Brno

Syn: 22.9.-4.10. 2012

Otec:22.9.-23.11.2012



4.10.2012



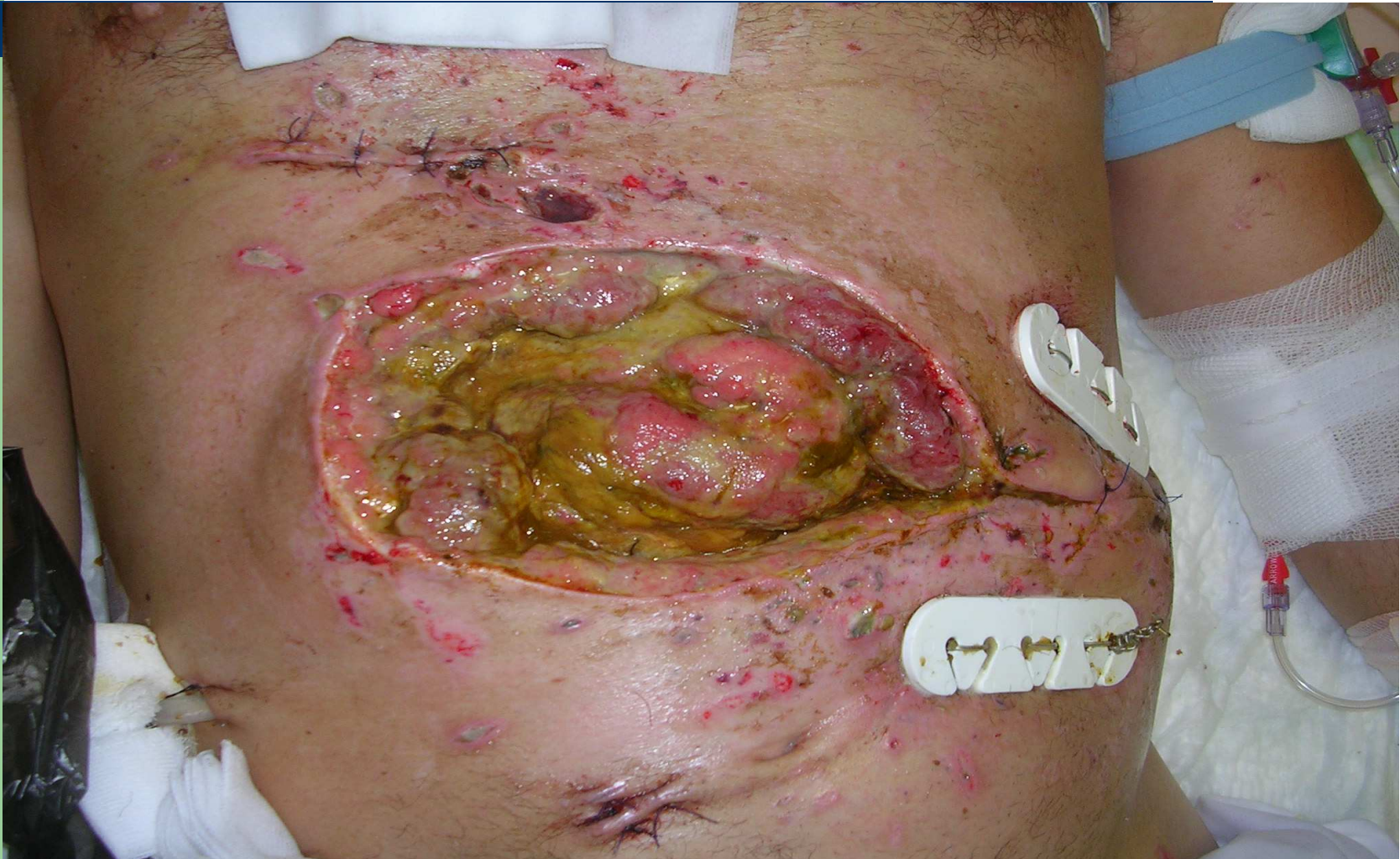

10.10.2012



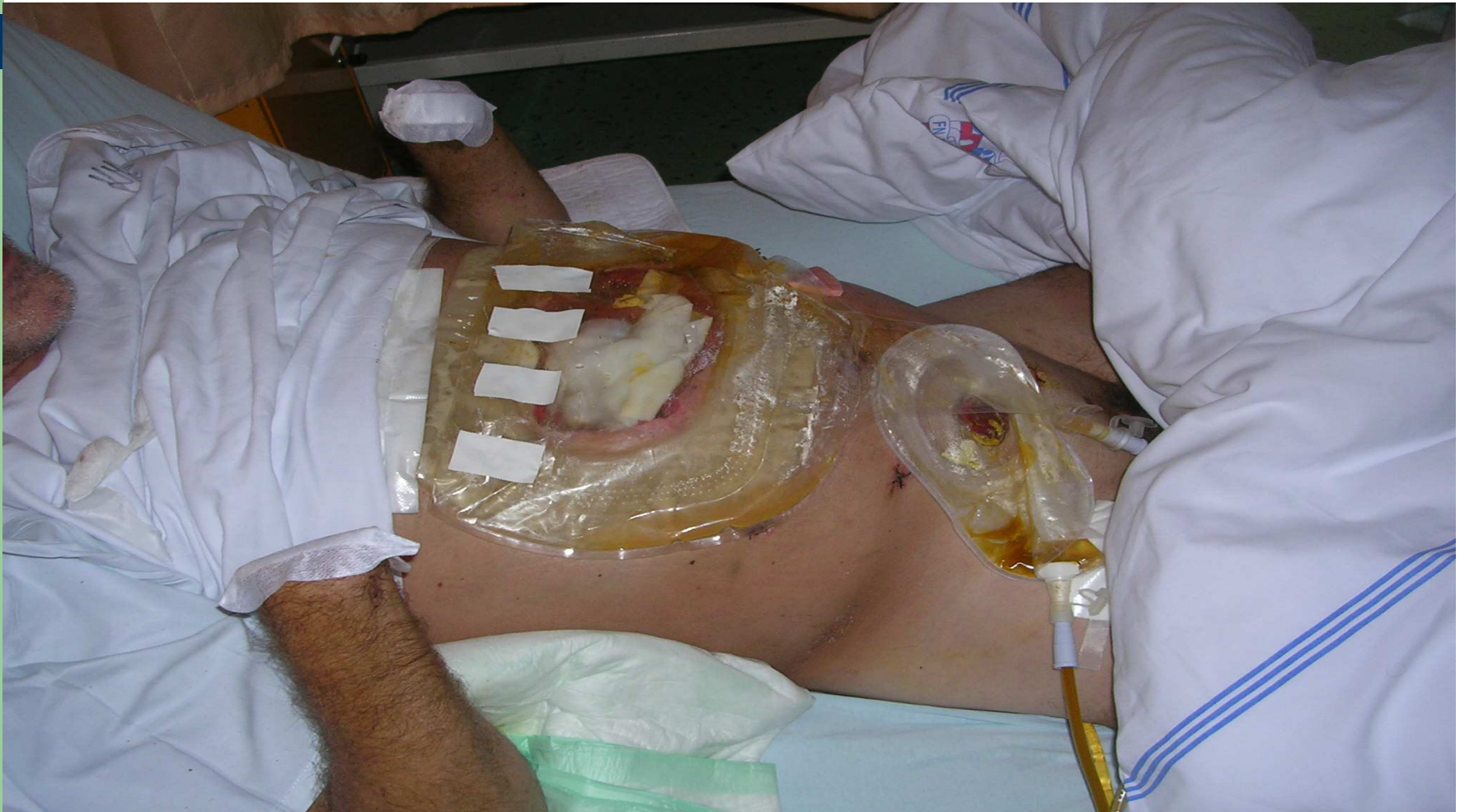

17.10.2012



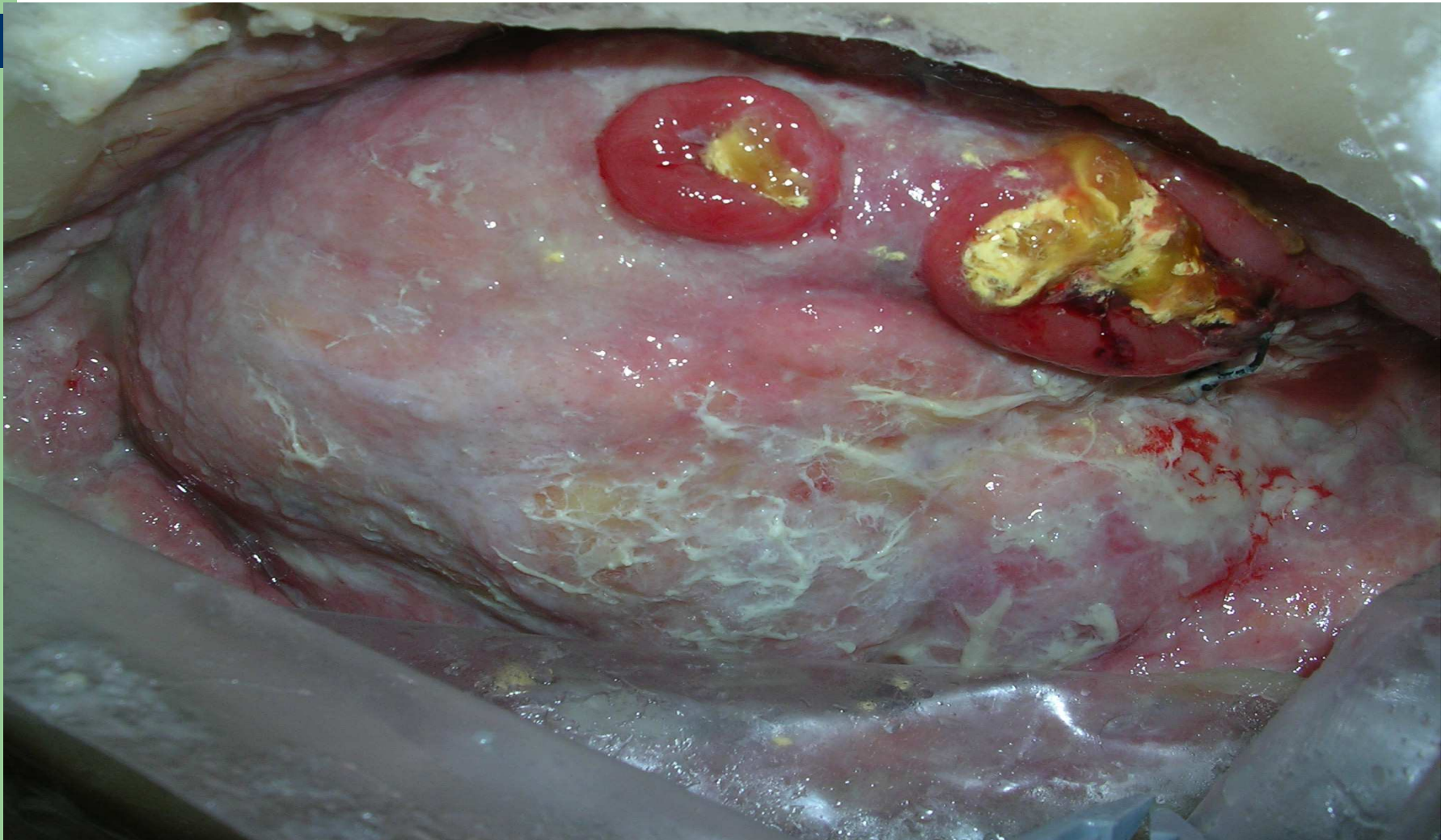

19.11.2012



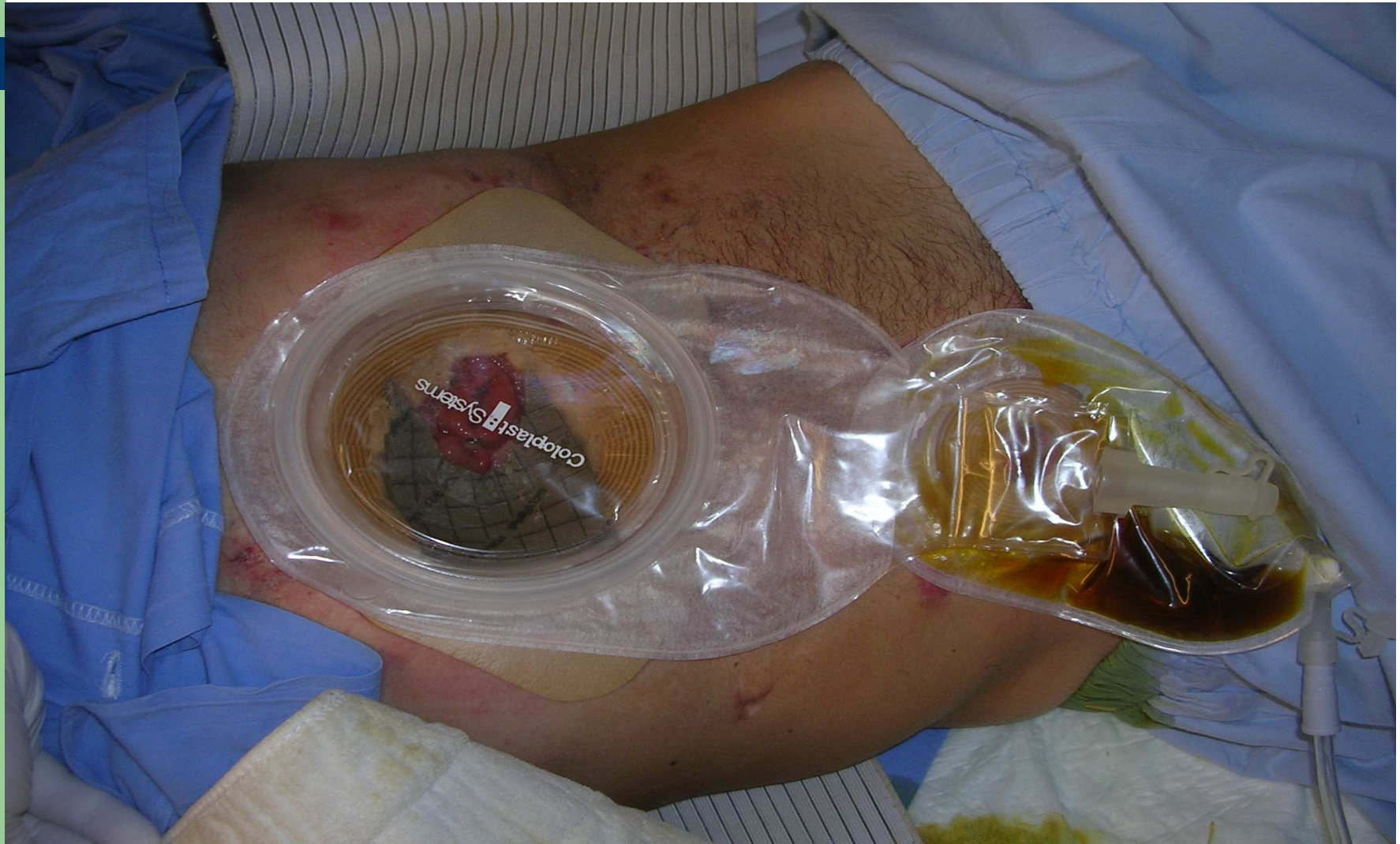

23.11.2012



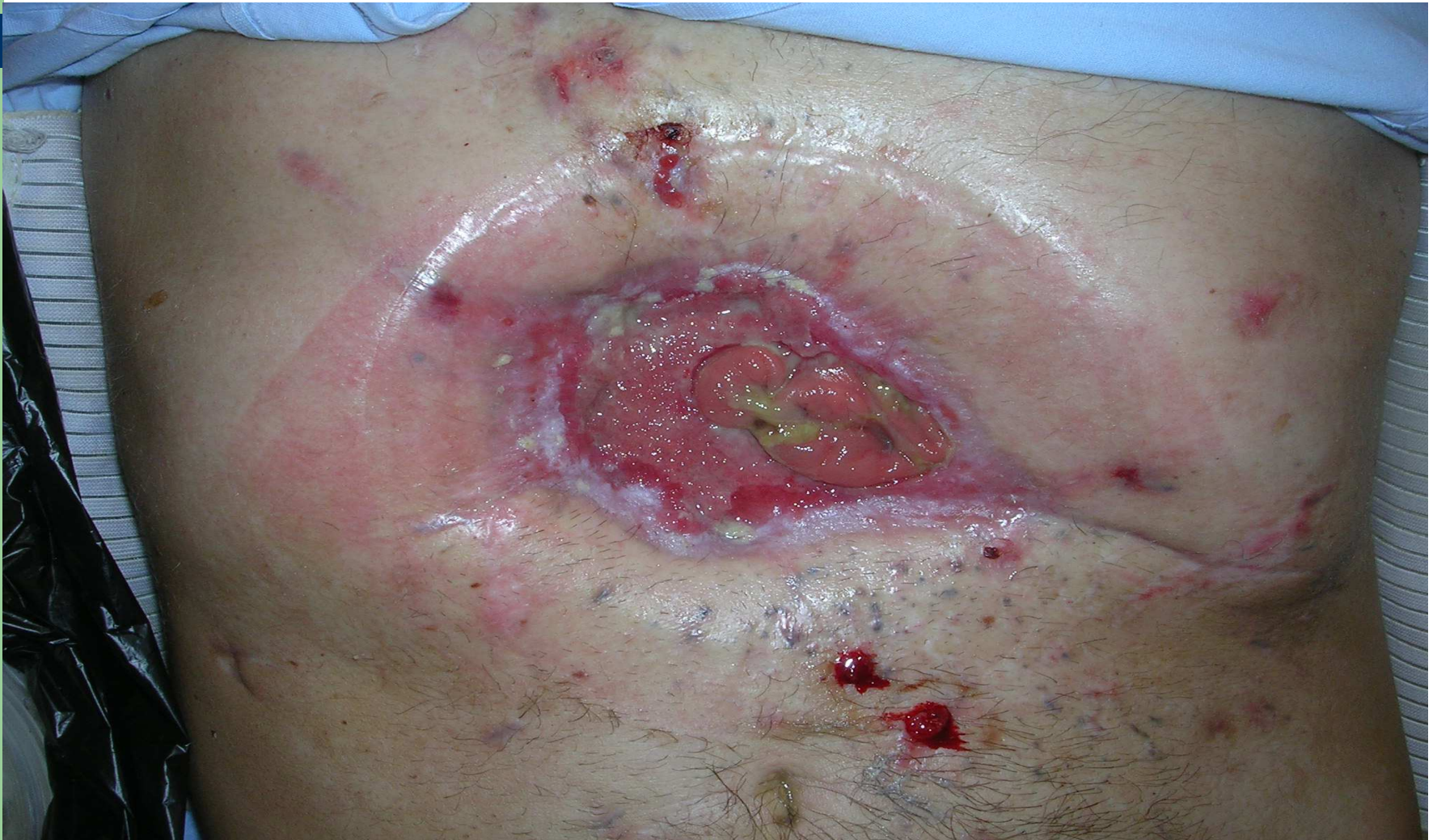

11.4.2013



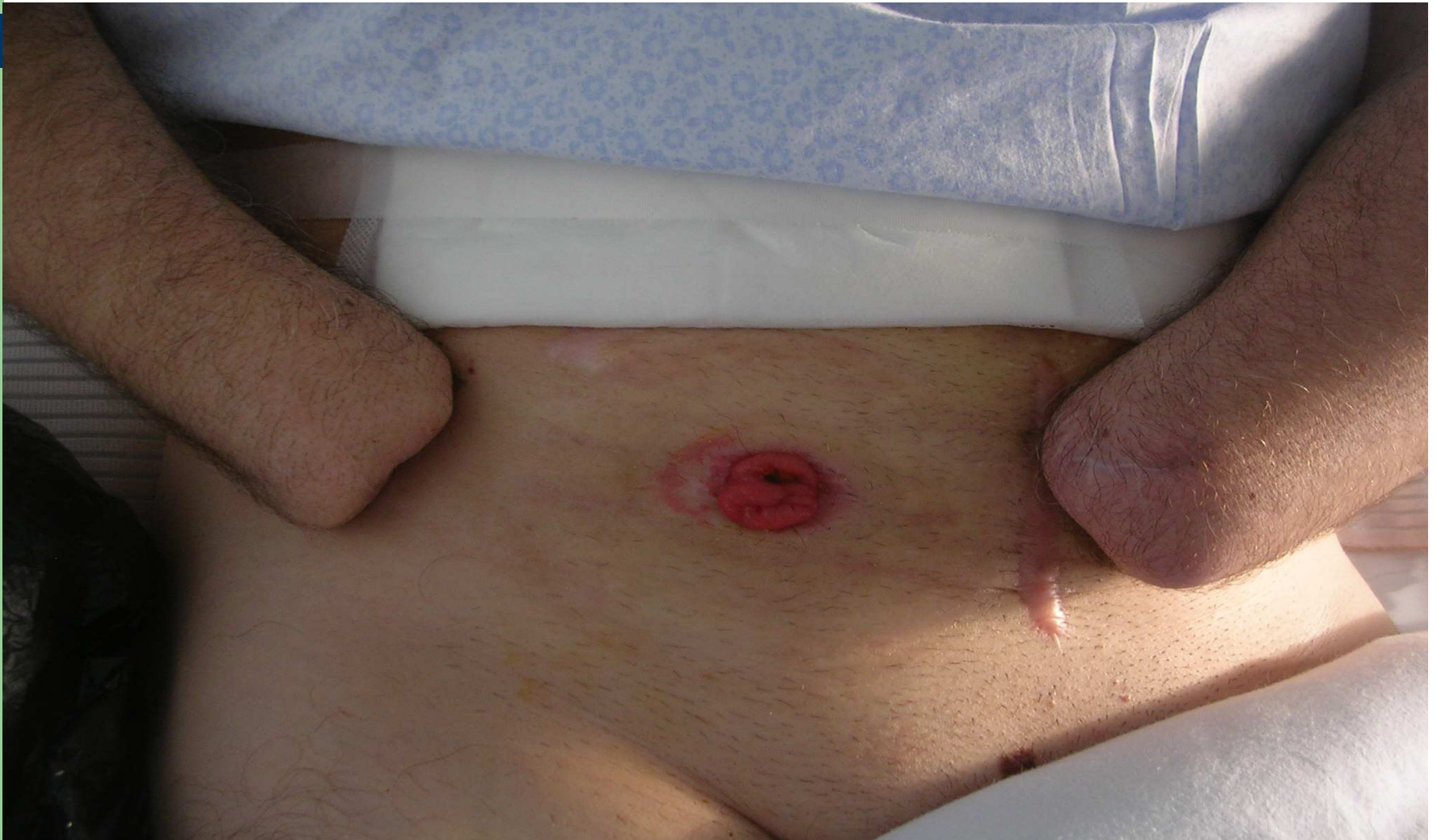

Na léčbě se podíleli

- Klinika anesteziologie a intenzivní medicíny
- Klinika úrazové chirurgie
- Klinika chirurgie
- Klinika popálenin a rekonstrukční chirurgie
- Klinika ORL
- Ošetrovatelská péče
- Rehabilitační péče
- Psychologická péče



Friends Forever!

Co závěrem...?

Vždycky může být hůř...



děkuji za pozornost



**Oddělení urgentního příjmu
FN BRNO**



**Oddělení urgentního příjmu
FN BRNO**



**Oddělení urgentního příjmu
FN BRNO**



**Oddělení urgentního příjmu
FN BRNO**



**Oddělení urgentního příjmu
FN BRNO**

**Oddělení urgentního příjmu
FN BRNO**



Oddělení urgentního příjmu
FN BRNO

