



Za hranou hemostázy

Kazuistika Appleby operace
...a co mě naučila

MUDr. Katarína Kaprářová
ČSARIM 2025

Jak to celé začalo ...



2/2024

4/2025



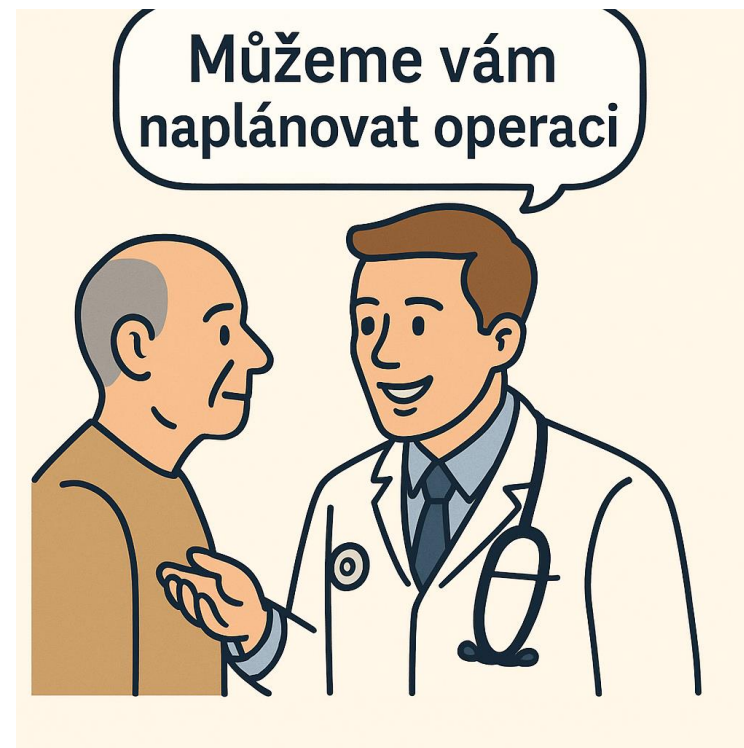

Appleby operace

= Distální pankreatektomie se splenektomií a resekcí truncus coeliacus



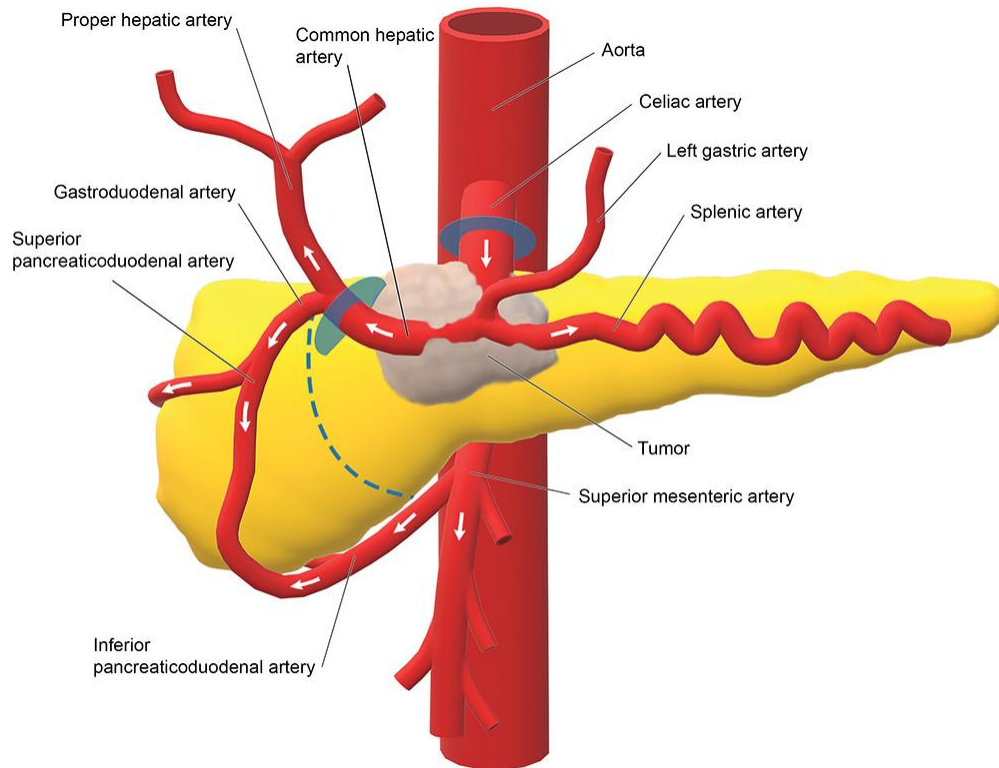

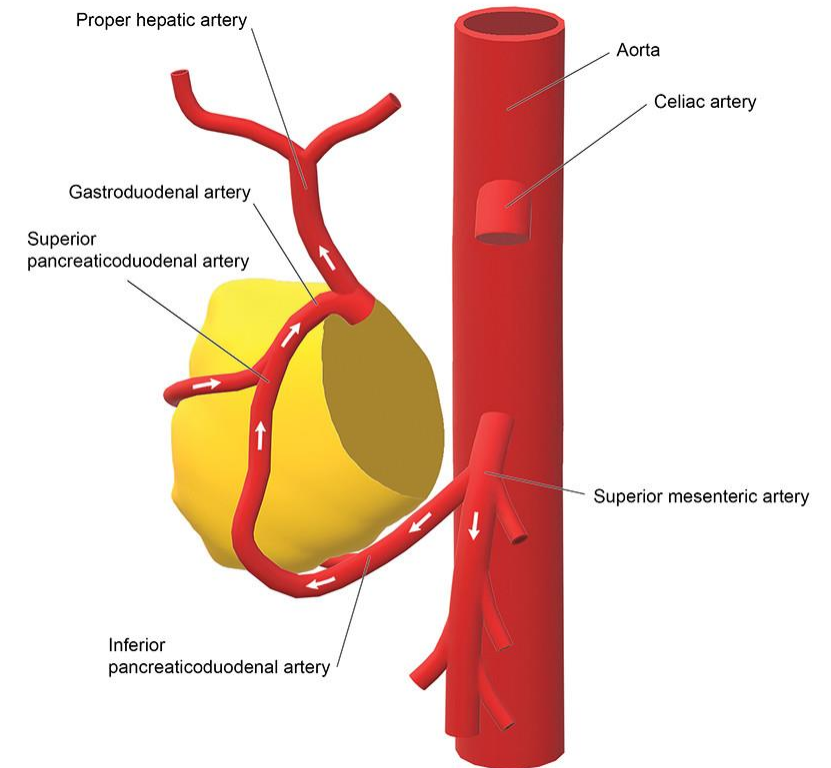

Appleby operace

- Vysoce selektovaní pacienti schopni výkon tolerovat
- Rizika operace:
 - Technická náročnost: obtížná preparace, často v jizevnatém terénu
 - Poranění velkých cév
 - Masivní krvácení
 - Ischemické komplikace
 - Dlouhé trvání výkonu
 - Vysoká perioperační morbidita a mortalita

Já vám pak všem musím koupit kytku



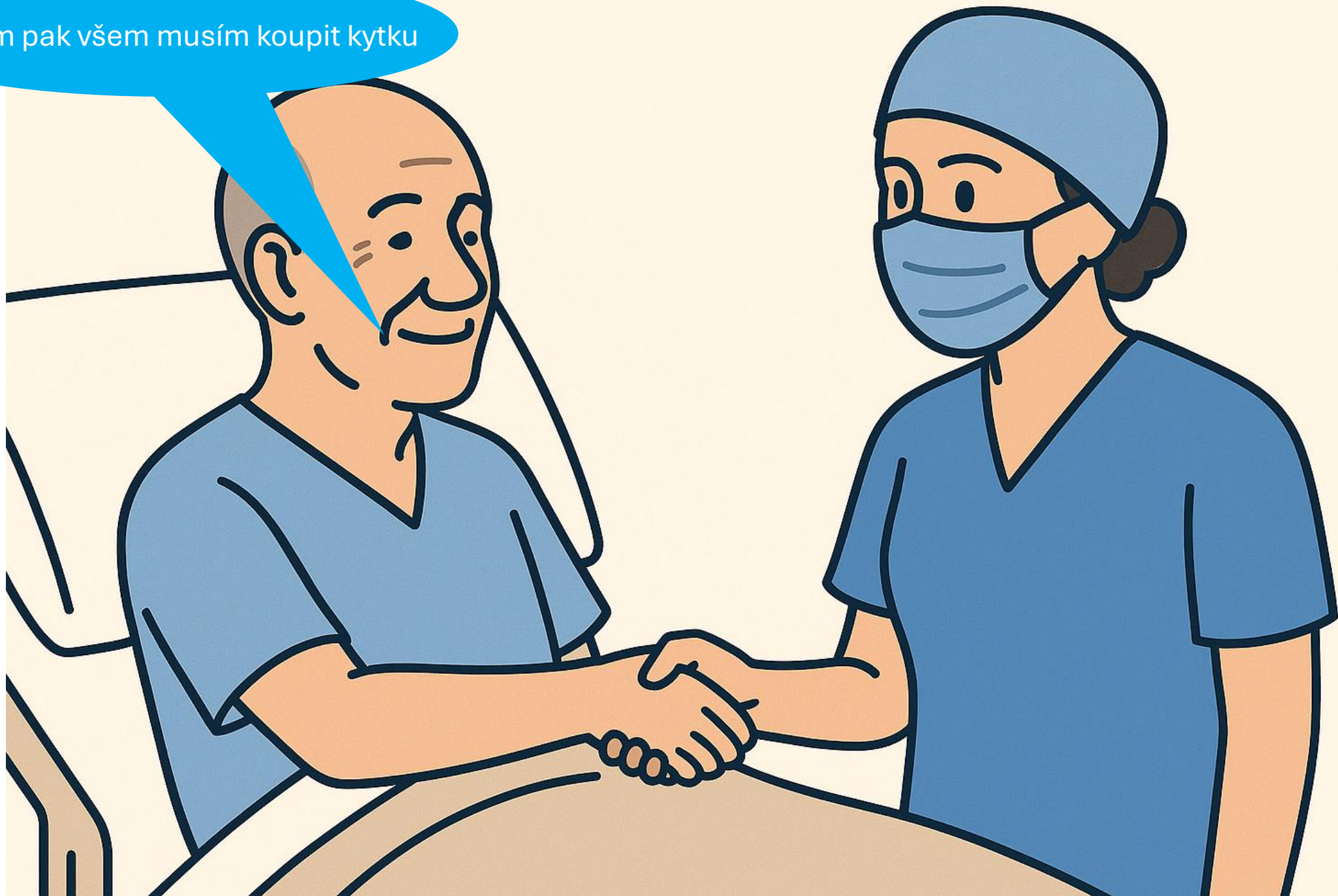

Hlasování...



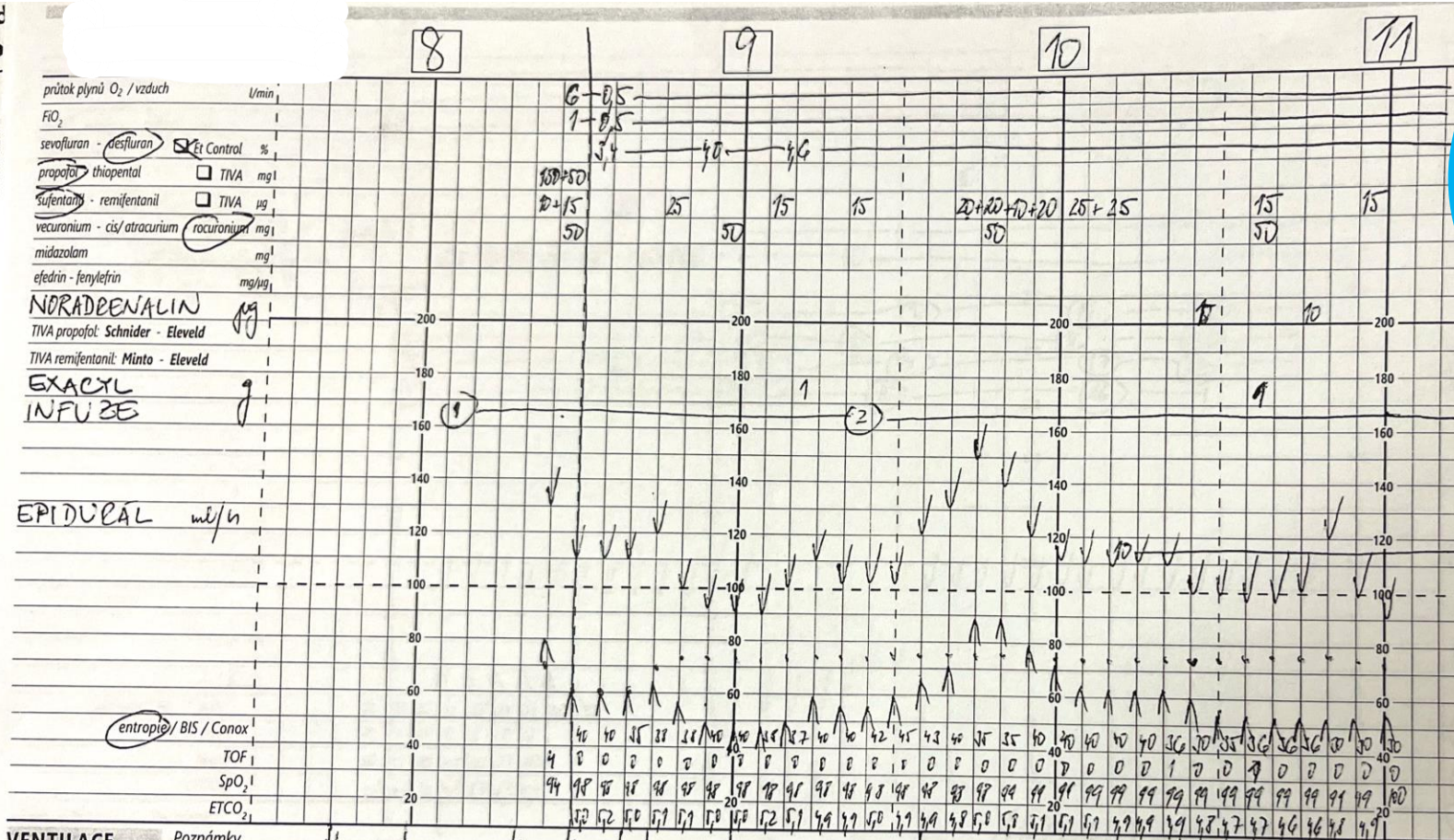

VENTILACE

režim PCV-VG
PIP 16
Vt 550
rr 14
I:E 1:2
PEEP 5

šetření očí:

MART+

NAFLAST

ATP: AMOKSI-KLAV 1,2g v 8⁰⁰, 11⁰⁰

Poznámky
k anestezii:

HTS
①

⑤

EJA OTI

CEV, BP
②

NGS

HSE
①

REGIONÁLNÍ ANESTEZIE

olast / typ: Th 8-9 / EDA

Pokusy: Gx

jehla: G 13
krev: -
mok: -
hloubka: 7,5/

Test katetru: bolus mēso 3ml aspirace: neg

Aplikováno:

0,5% MARCAINE 5 ml +
SUFENTANIL 50 µg (10 ml) +
5 ml

Efekt: (+)

INFÚZE:

① ISOLYTE 1000 ML

② ISOLYTE 1000 ML

Moč: PMK

Krevní ztráta:

PŘÍJEM krystaloidů

koloidů



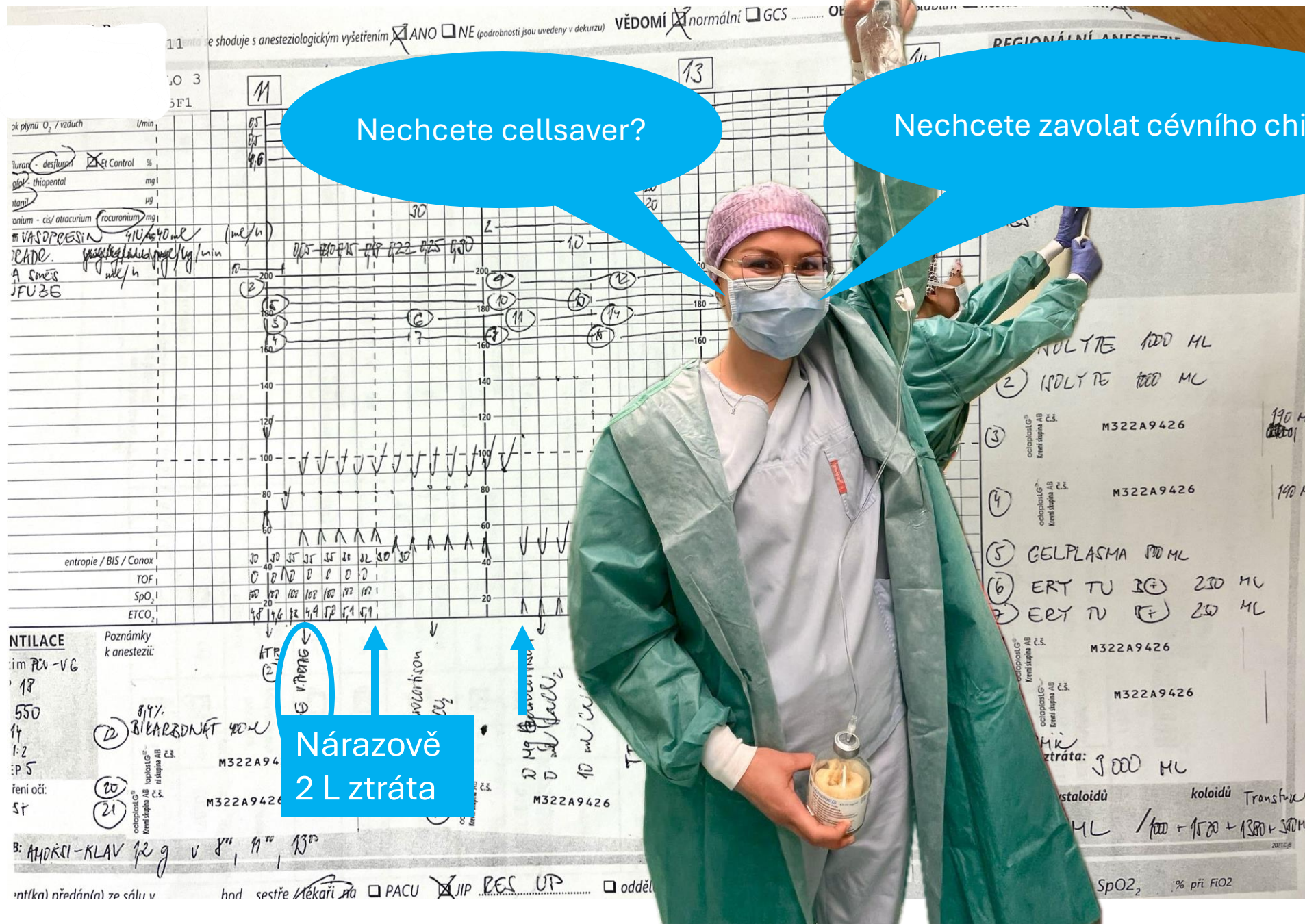

Ale nic zvláštního...
jenom jsme
odsvorkovali cévy.
Zapomněli jsme
vám to říct...



ABP

60/30

140

96%

Pane kolego, neděje
se tam ještě něco
dalšího, o čem
bychom měli vědět?
Pacientův tlak se nám
pořád nedaří
zvednout...



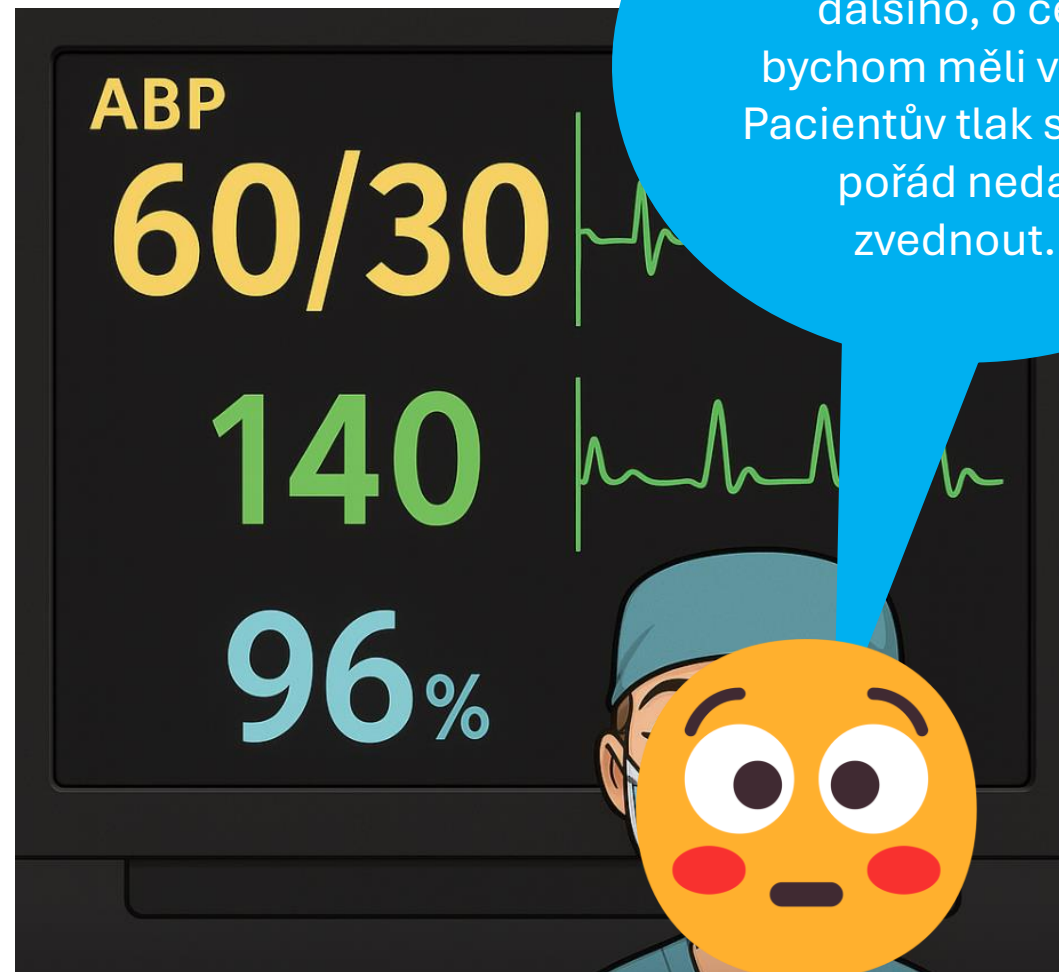

Operační výkon

RES

Revize



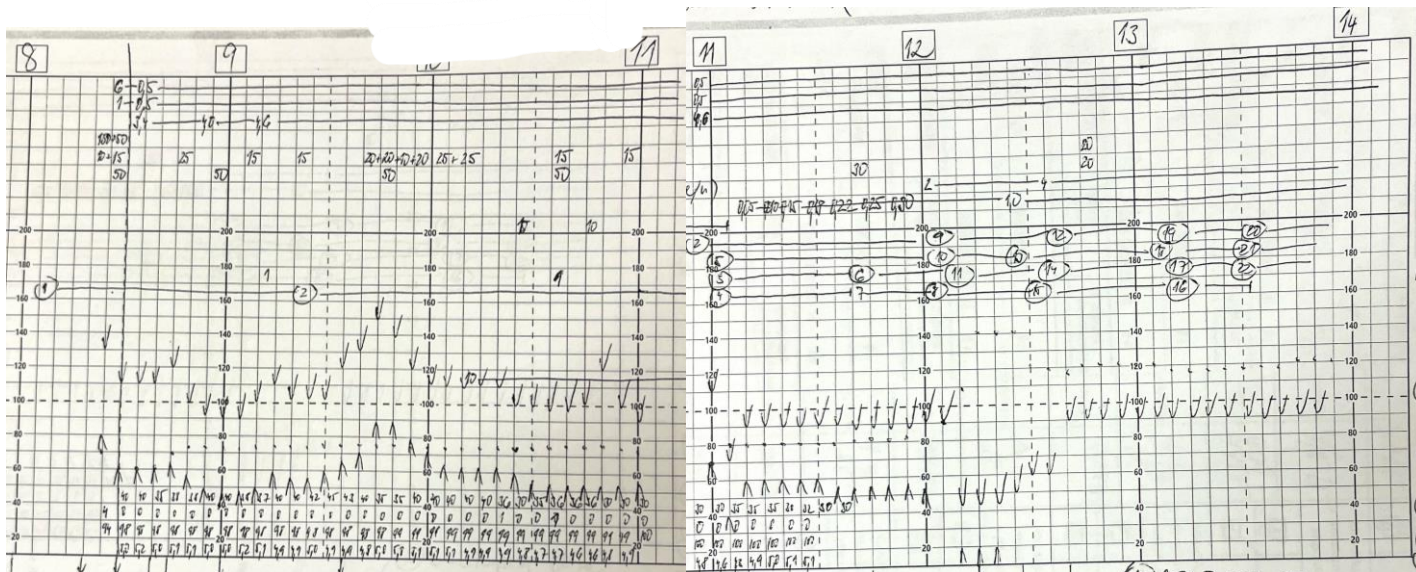

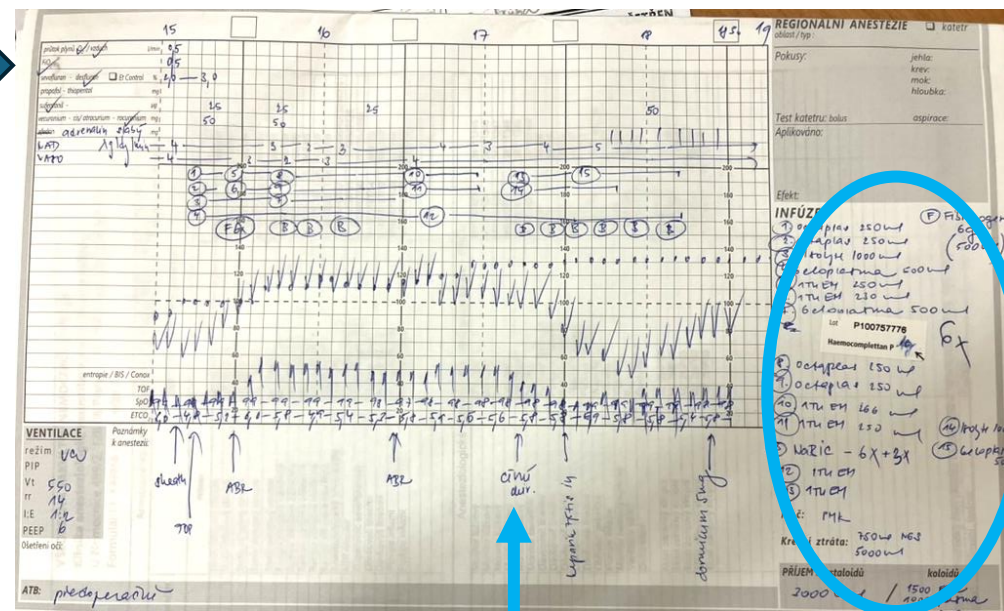

Cévní chirurg

- hemoragický šok s krevní ztrátou celkem kolem 7,5 l
 - hrazení náhradními roztoky a transfuzními přípravky (15 x EM, 17 x Octaplas, 2 x TADR, 10 g FBG, 2g Exacyl) dle ROTEM
 - supramaximální vazopresorická podpora
- MODS, exitus letalis v 19:32

Hlasování...



Děkuji za pozornost

MUDr. Katarína Kaprářová
ČSARIM 2025

