



VFN PRAHA

BŘIŠNÍ KATASTROFY

(ABDOMINAL CATASTROPHE)
XXXI. Kongres ČSARIM

Všeobecná fakultní nemocnice v Praze
I. Chirurgická klinika

Bc. Tetyana Sladovník
10.10.2025



BŘÍŠNÍ KATASTROFY:

- závažné stavy, které ohrožují pacienta krvácením, sepsí, ztrátou tekutin aj.
- postihují trávicí trubice, slinivku, biliární systém, břišní stěnu aj.
- komplexní přístup (infekce, lokální přístup, nutriční podpora, náhrada tekutin aj.
- multioborová spolupráce (paliativní team, psychologická a medikamentózní podpora, ...)
- personální zabezpečení, načasování, časově a ekonomicky zatěžující



PROPOJENÍ HOJENÍ RÁN x HOJENÍ STOMIÍ:

často úzce spojené komplikace
laparostoma
spontánně vytvořené
stomie/enteroatmosferické píštěle
neefektivnost běžných metod
ošetření
bezmoc a psychická zátěž
protrahované hojení s nejistým
výsledkem
improvizace



KAZUISTIKA Č.1.:

- 51.-létá pacientka po zanoření jejunostomie (IBD)
- autoimunitní onemocnění, alergie
- zvýšená tvorba srůstů
- 11x operačních revizí během 22 dnů

1. den hojení:

- 9.- tý operační výkon- převaz na OS
- přítomnost 2 píštělí a dvou stomií (spontánně vytvořených)
- zacévkování dvou píštělí Nelatovým katetrem č. 14, cca 2,5 ml F1/1



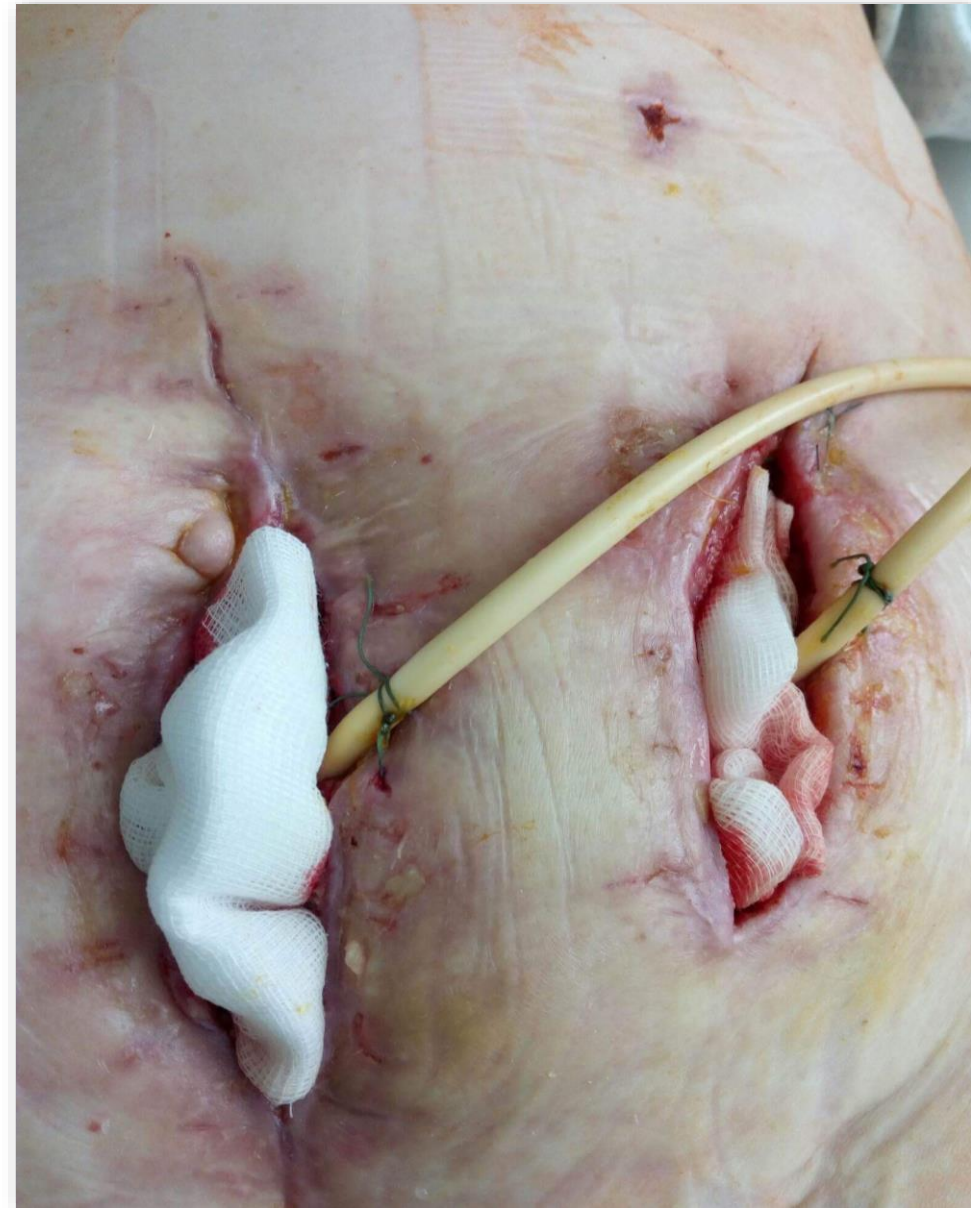

1. den hojení:

- debridement
- laváž ran oplachovým roztokem- 15 min
- ochrana okolní kůže silikonovým ochranným filmem
- vyrovnávací hydrokoloidní pásky na iritovanou kůži kolem ran
- aplikace NPWT na 70 mmHg, intermitentně, min. serózní exsudace
- D: 0, PV dle metabolického konzília
- omezená RHB
- dostatečná analgezie



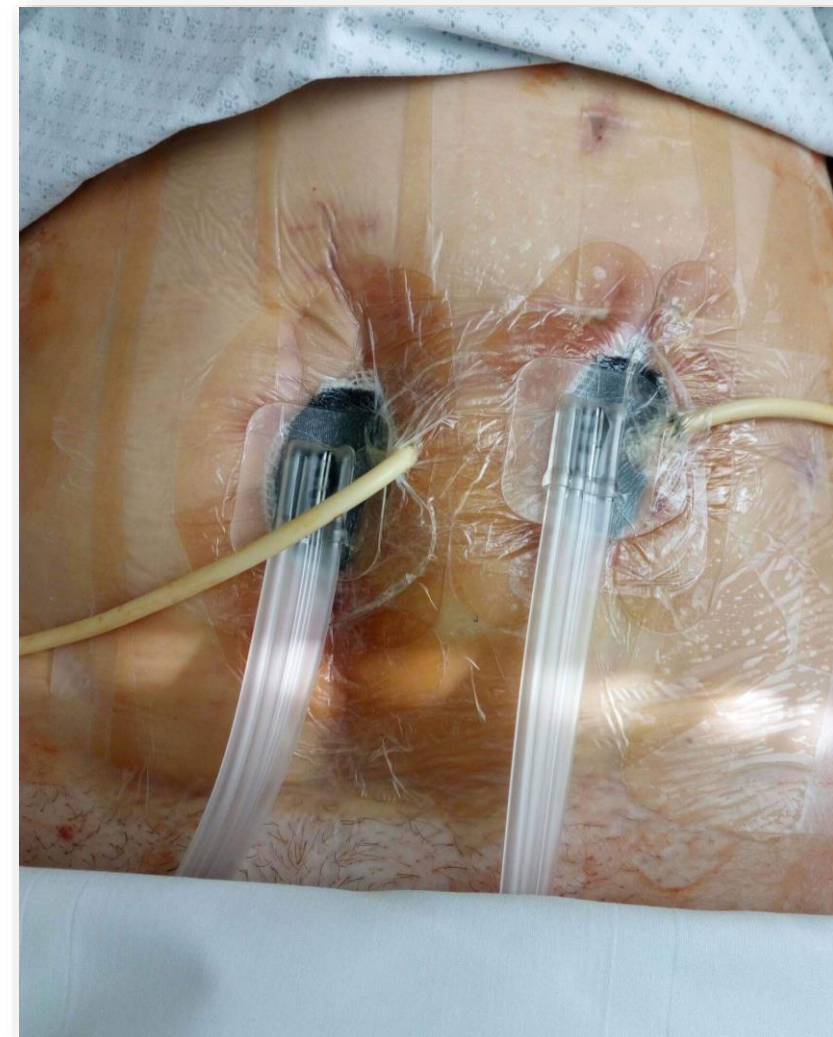

12. den hojení:

- vytvoření další fistuly
- zacévkování všech píštělí pomocí
2x Nelatonových a 1x Pezzerového katetrů



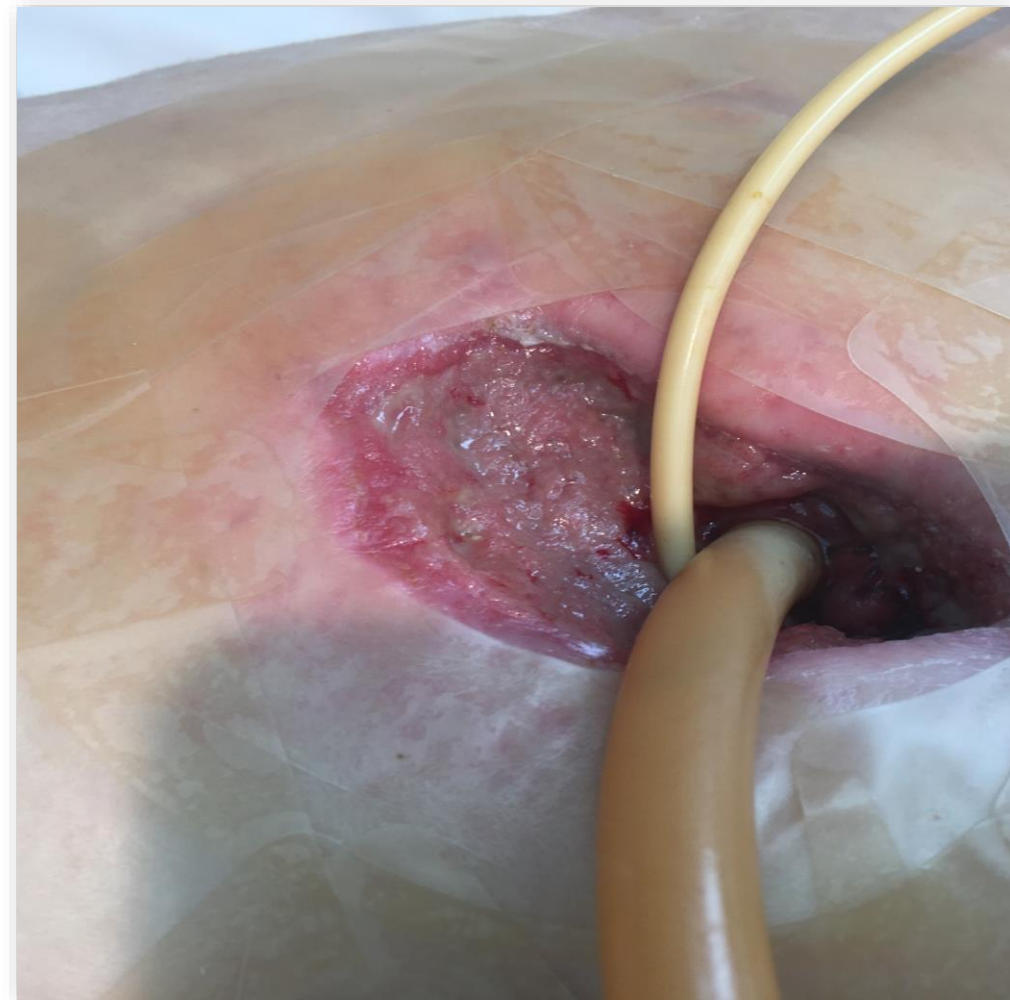

12. den hojení:

- jednu z píštělí nelze zacévkovat
- do nejnižšího místa rány trubicový drén na srkavé sání s napojením na hrudní drén a vzduch
- kompletní napojení, vč. aplikace NPWT přes tento sy



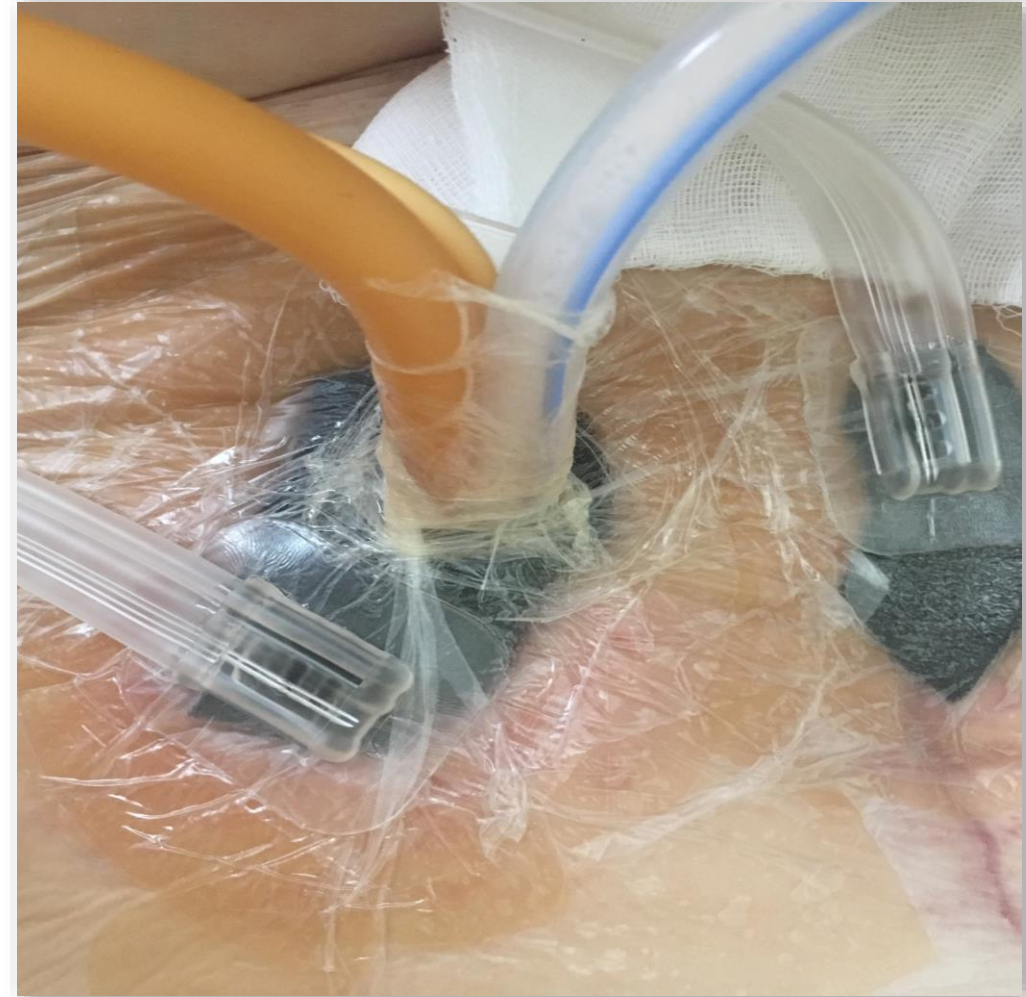

27. den hojení:

- ponechány pouze: Nelatonův katetr v enteroatmosferické píštěli a jeden ve spontánně vytvořené jejunostomii
- ochrana kůže stejná po celou dobu
- na spodině ran MT
- mastná stomická pasta a sekundární krytí



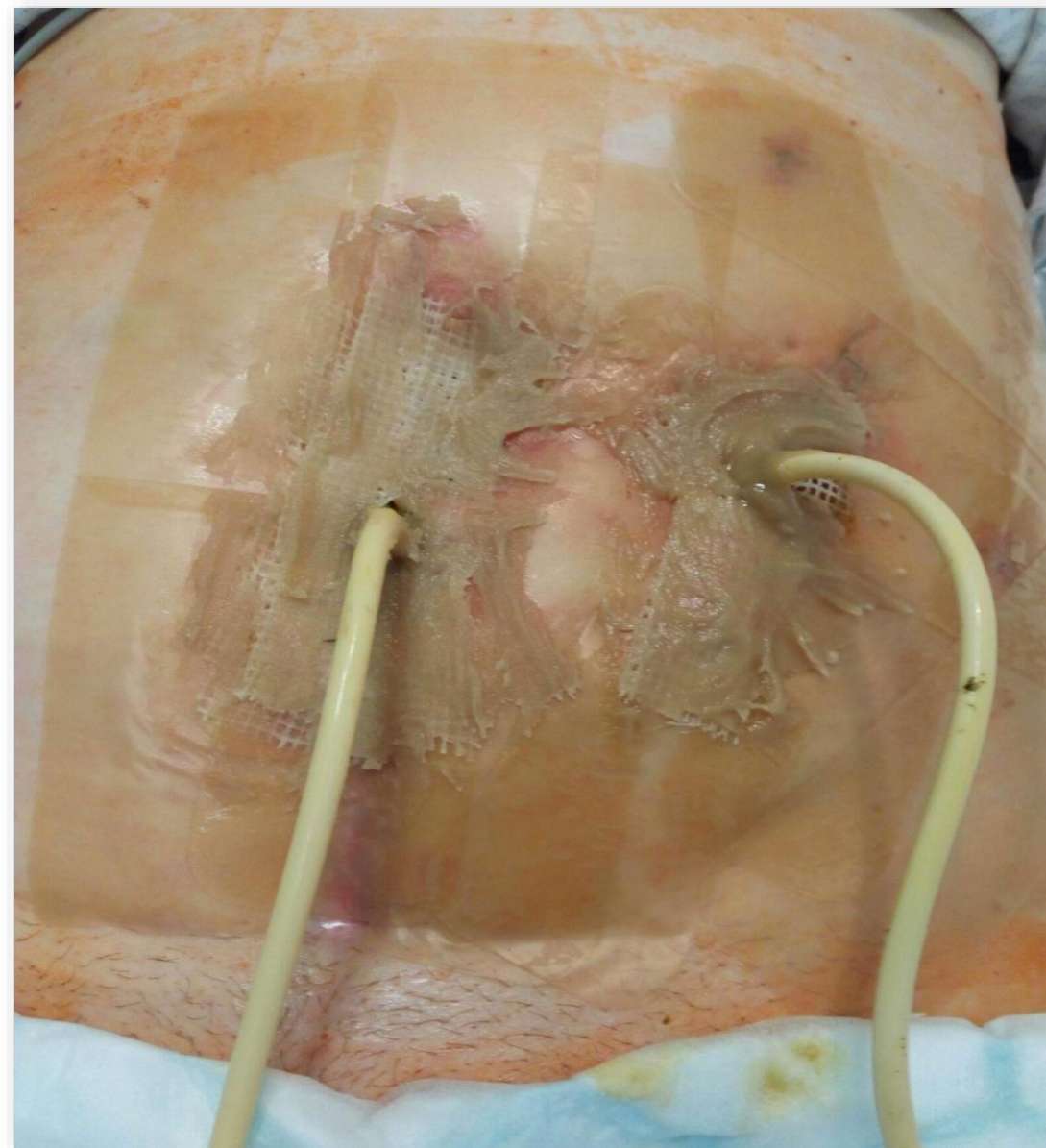

36. den hojení: překlad pacientky



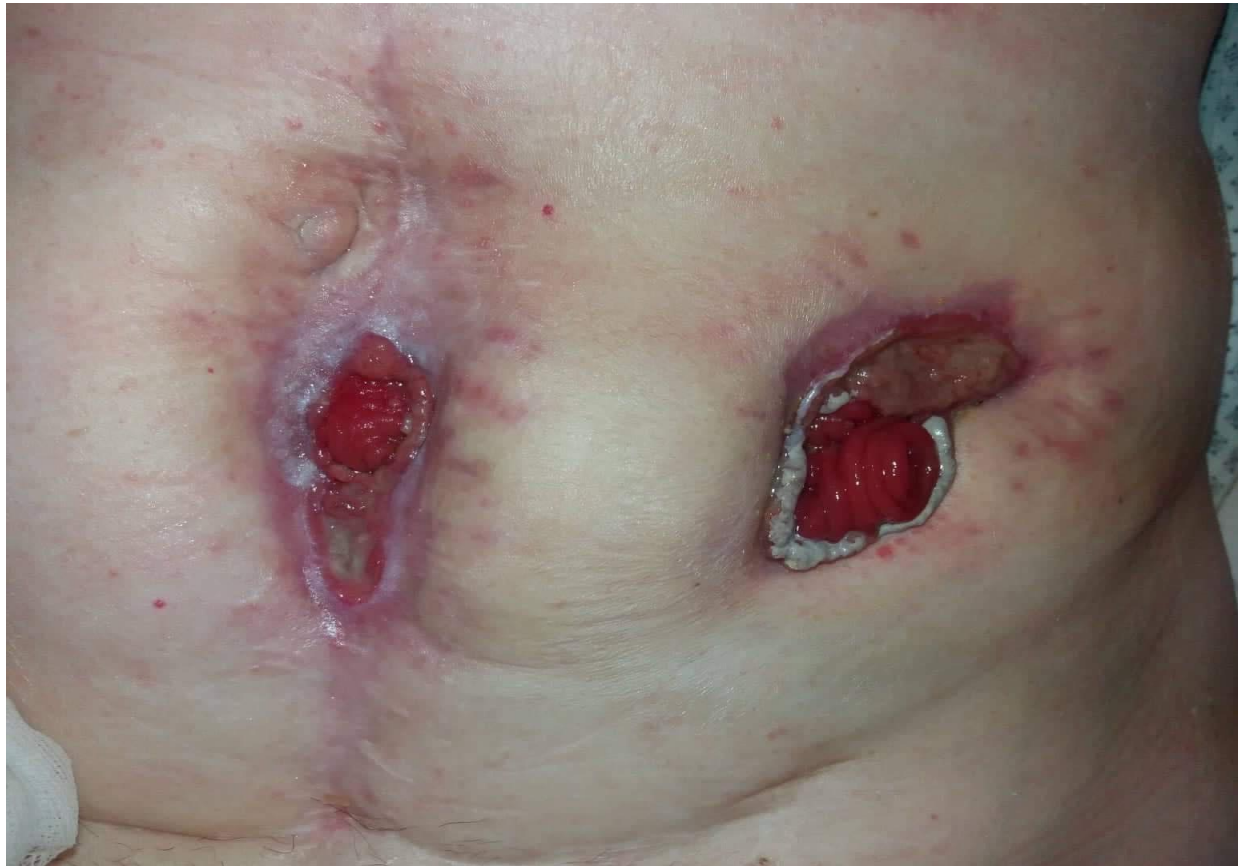

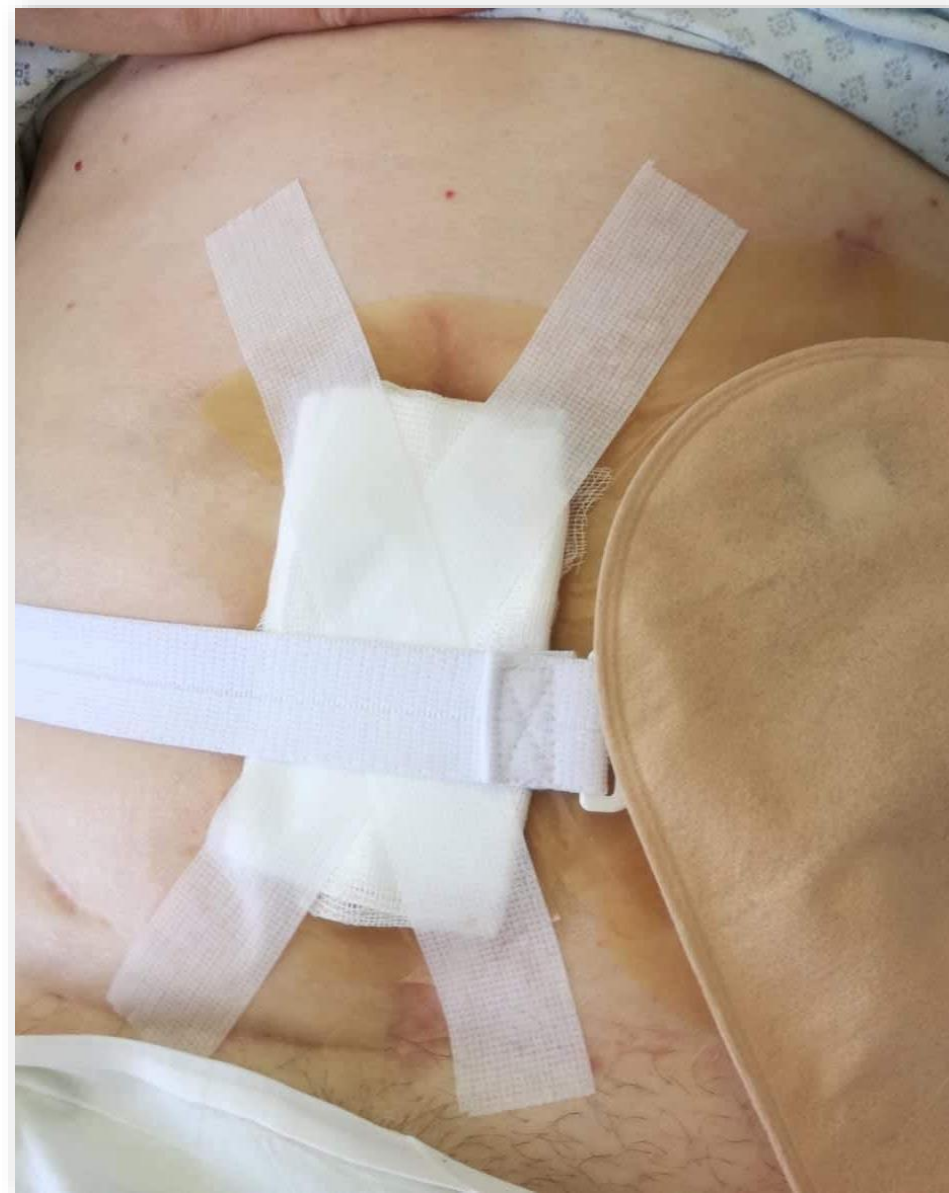

41. den hojení:



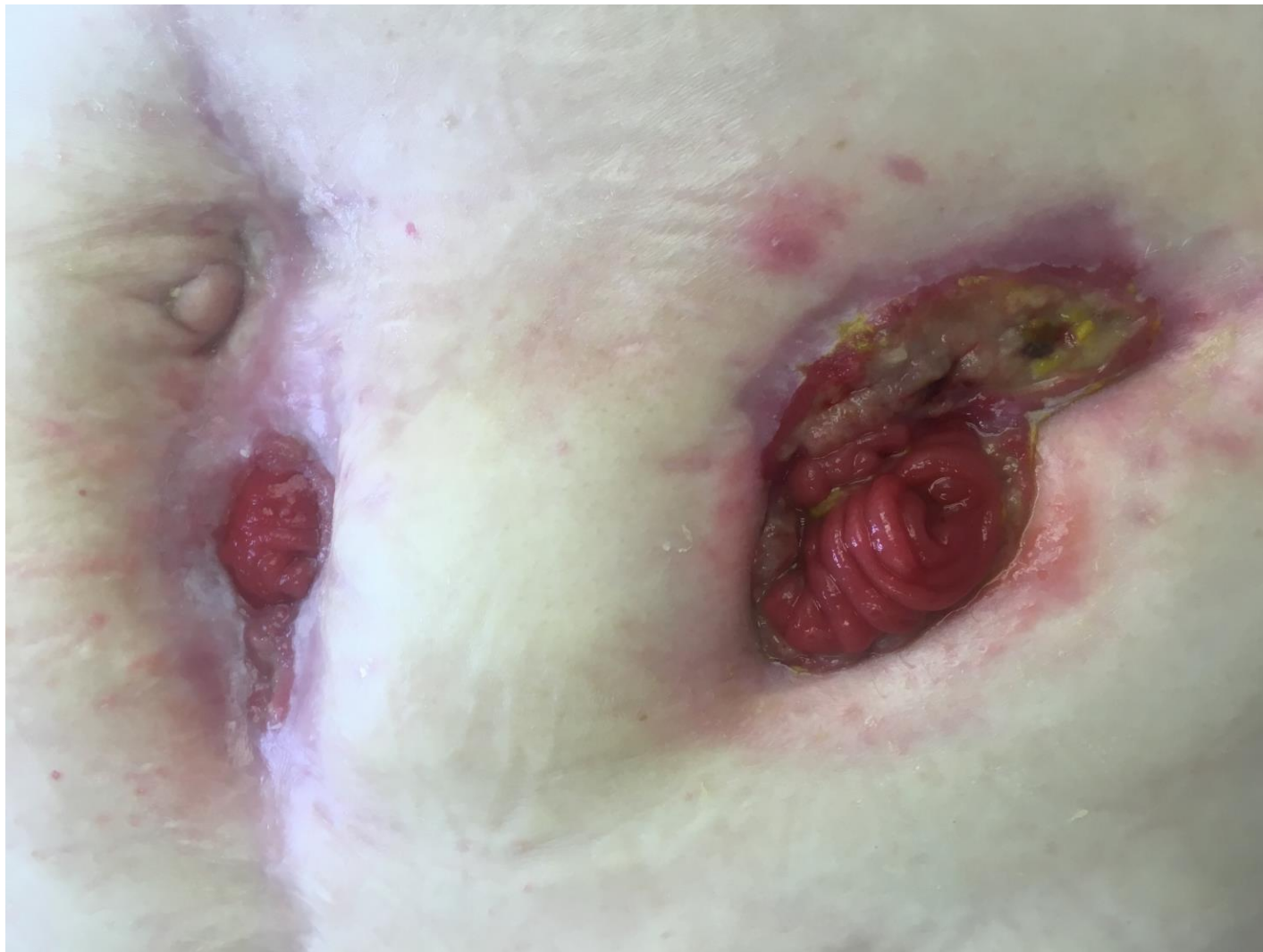

7. měsíc od začátku hojení:



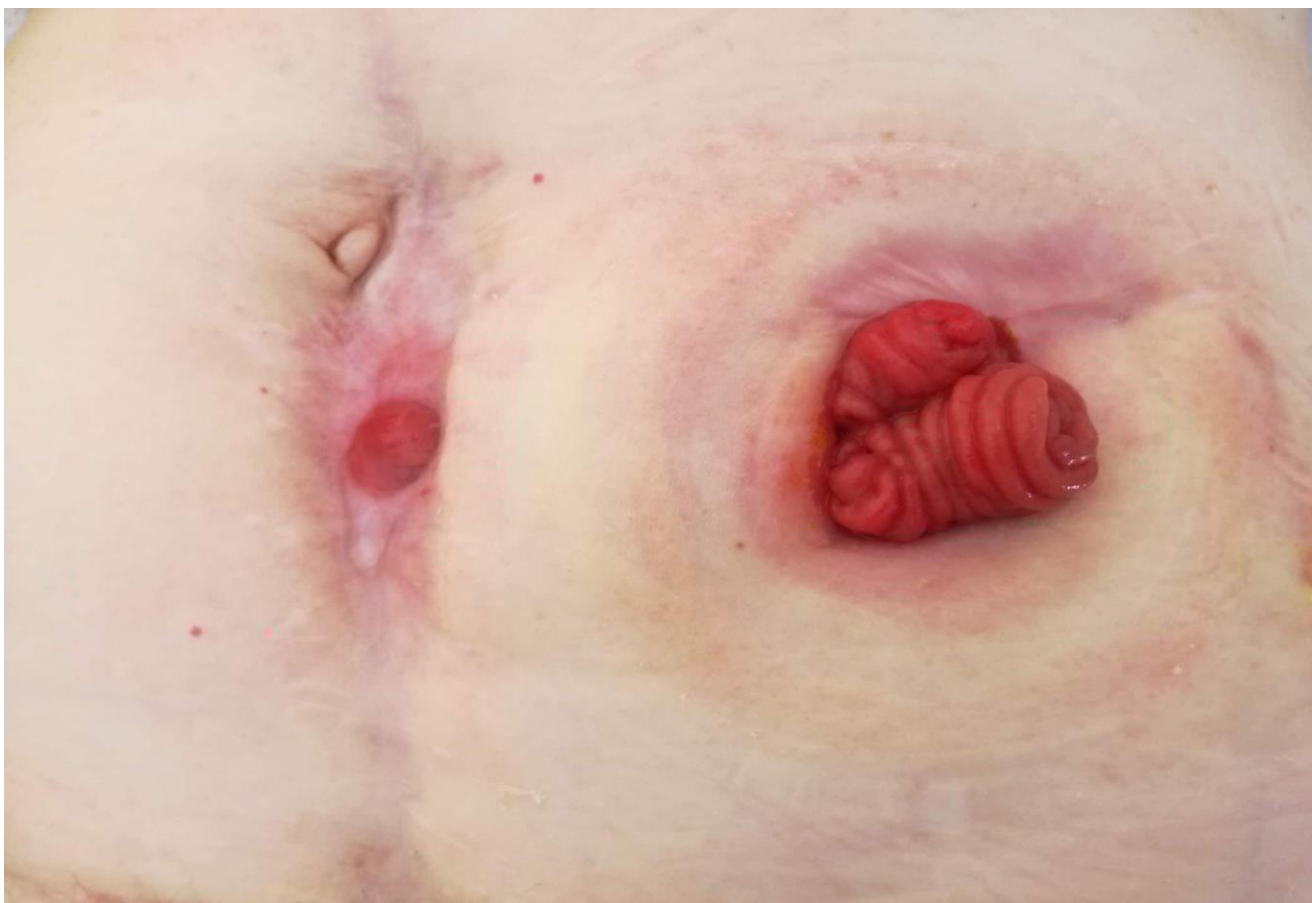

KAZUISTIKA Č.2.:

- pacient po zanoření ileostomie
- následně čtyři operační revize, výsledkem vytvoření ileostomie a kolostomie
- vytvoření čtyř píštělí (dvě do ilea)
- intenzivní PV, D: NPO
- RHB- pouze na lůžku



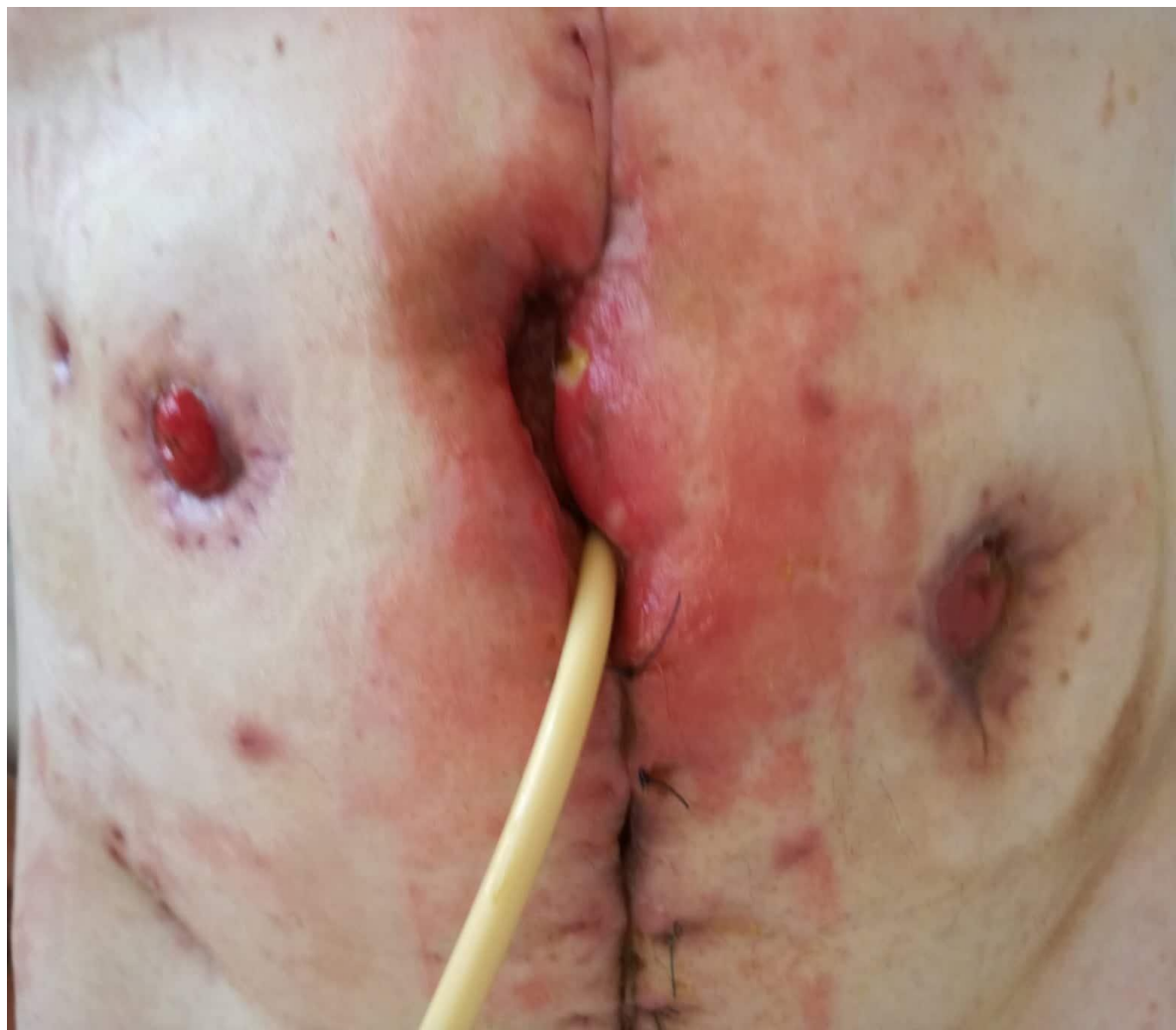

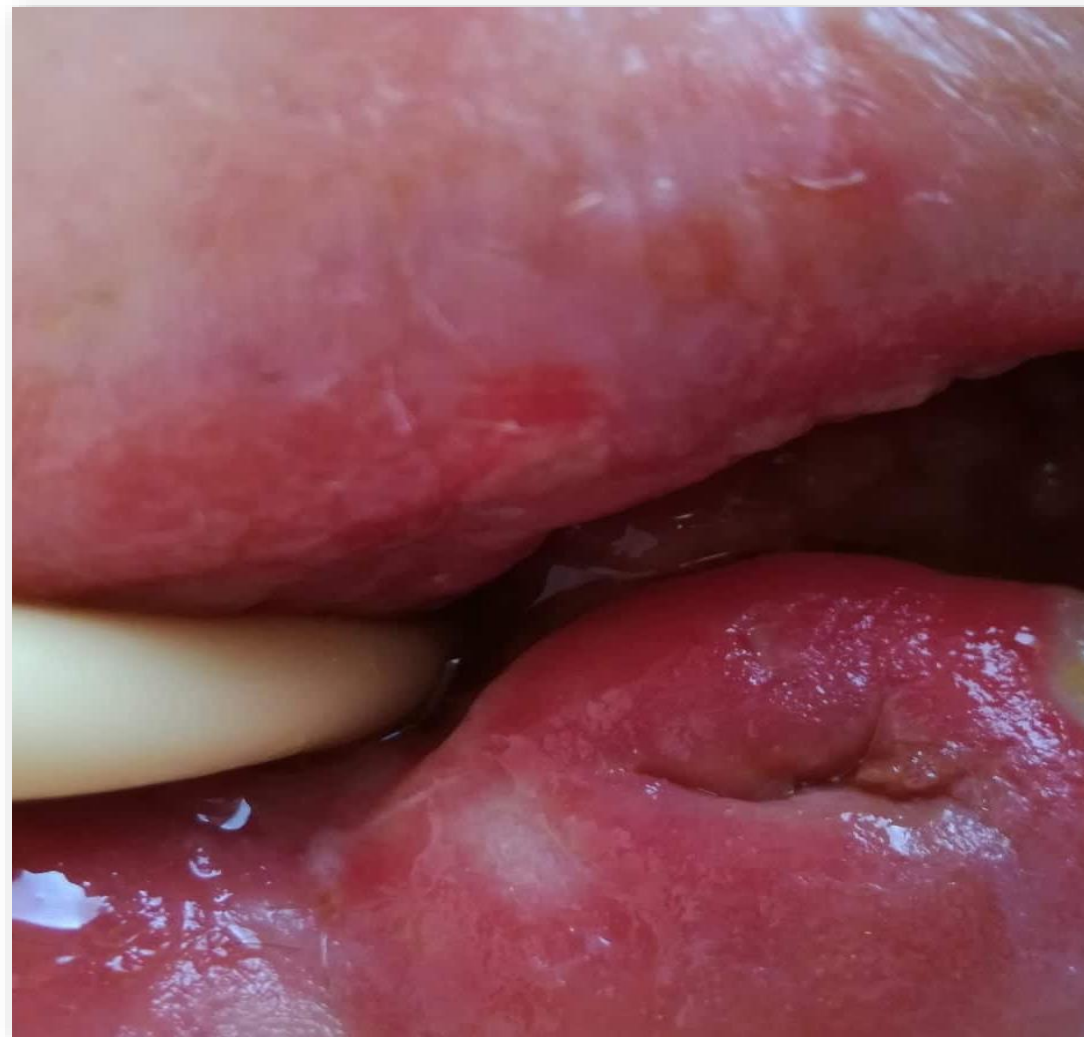

1. den hojení:



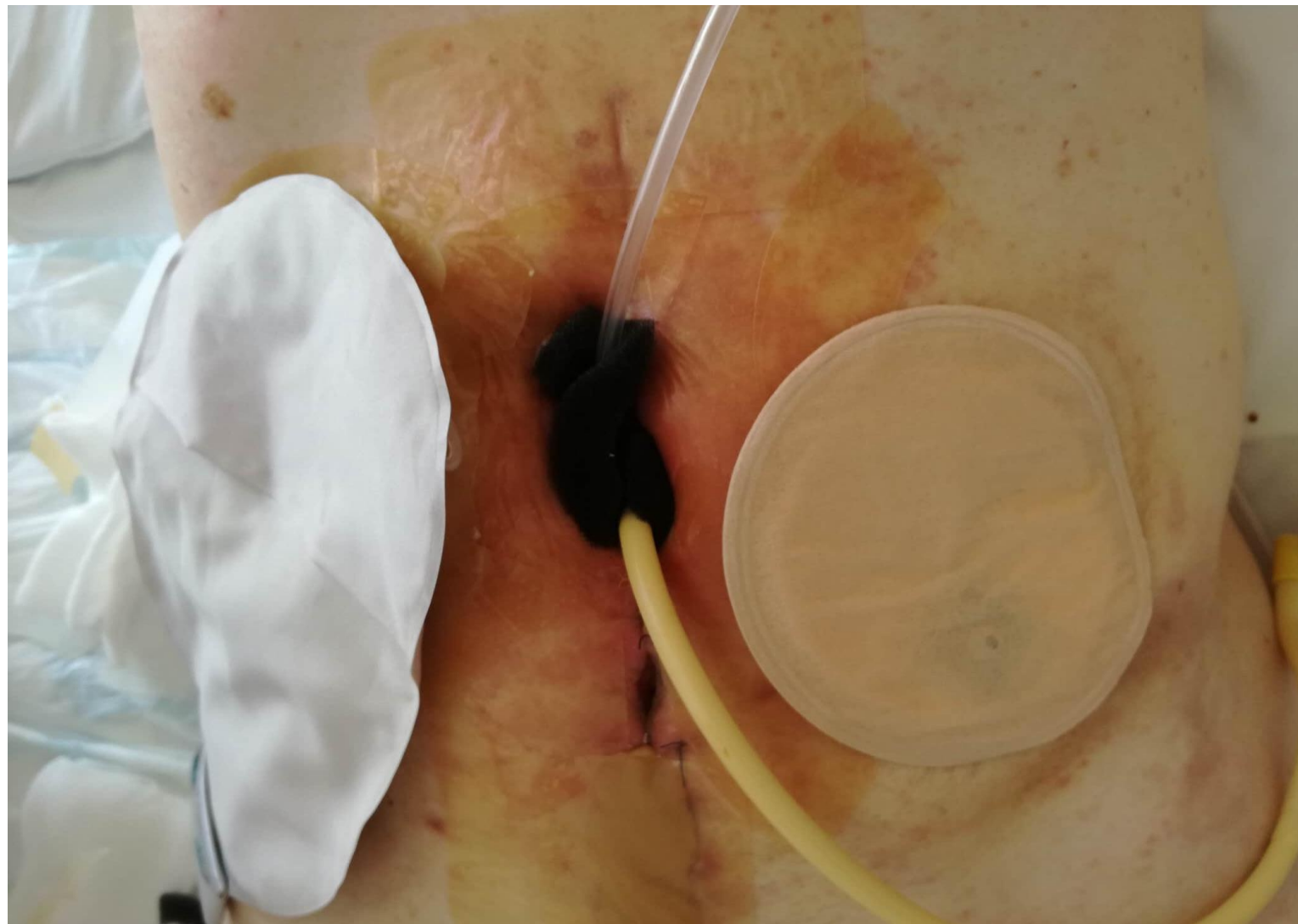

1. den hojení:



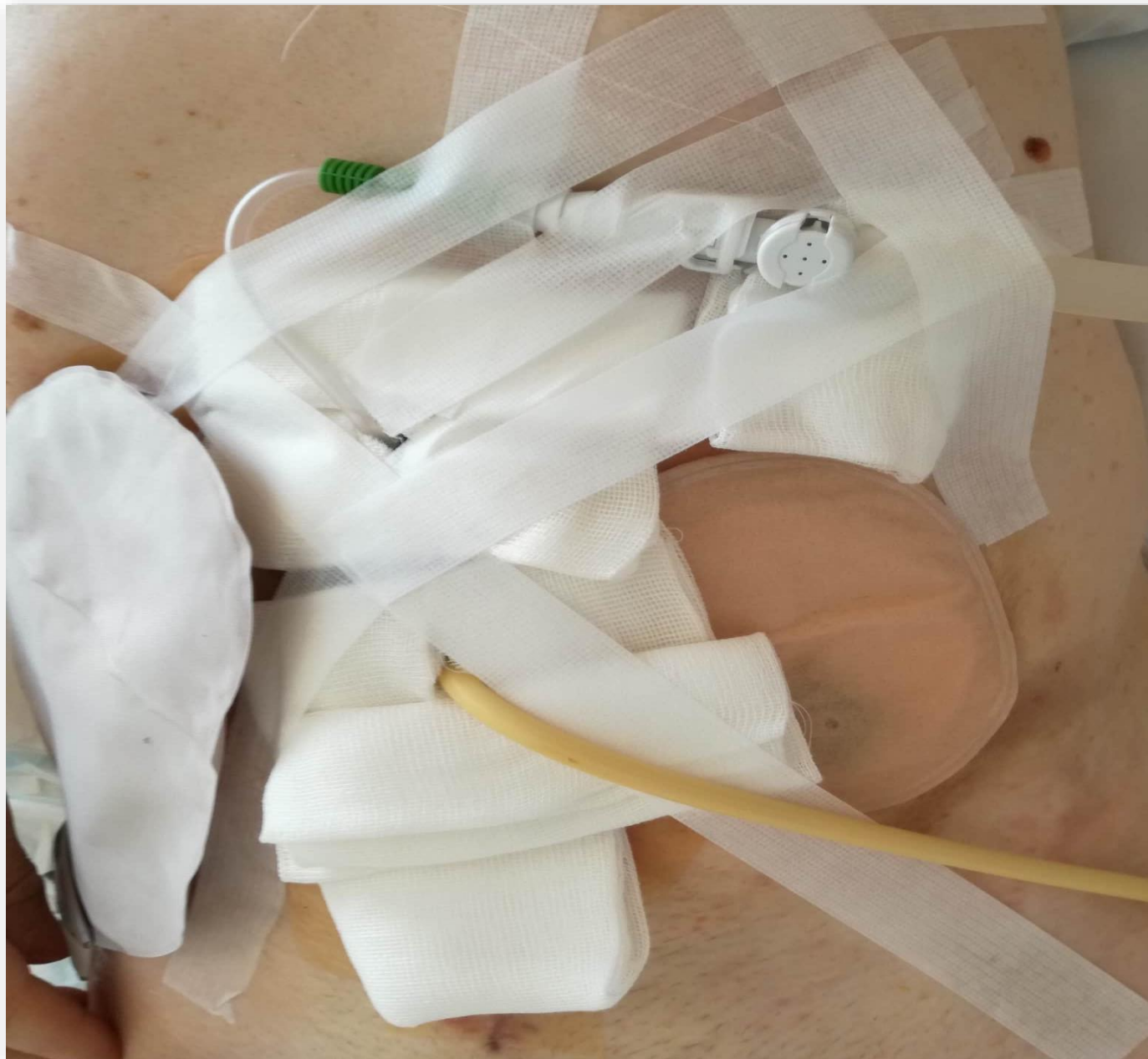

6. den hojení:



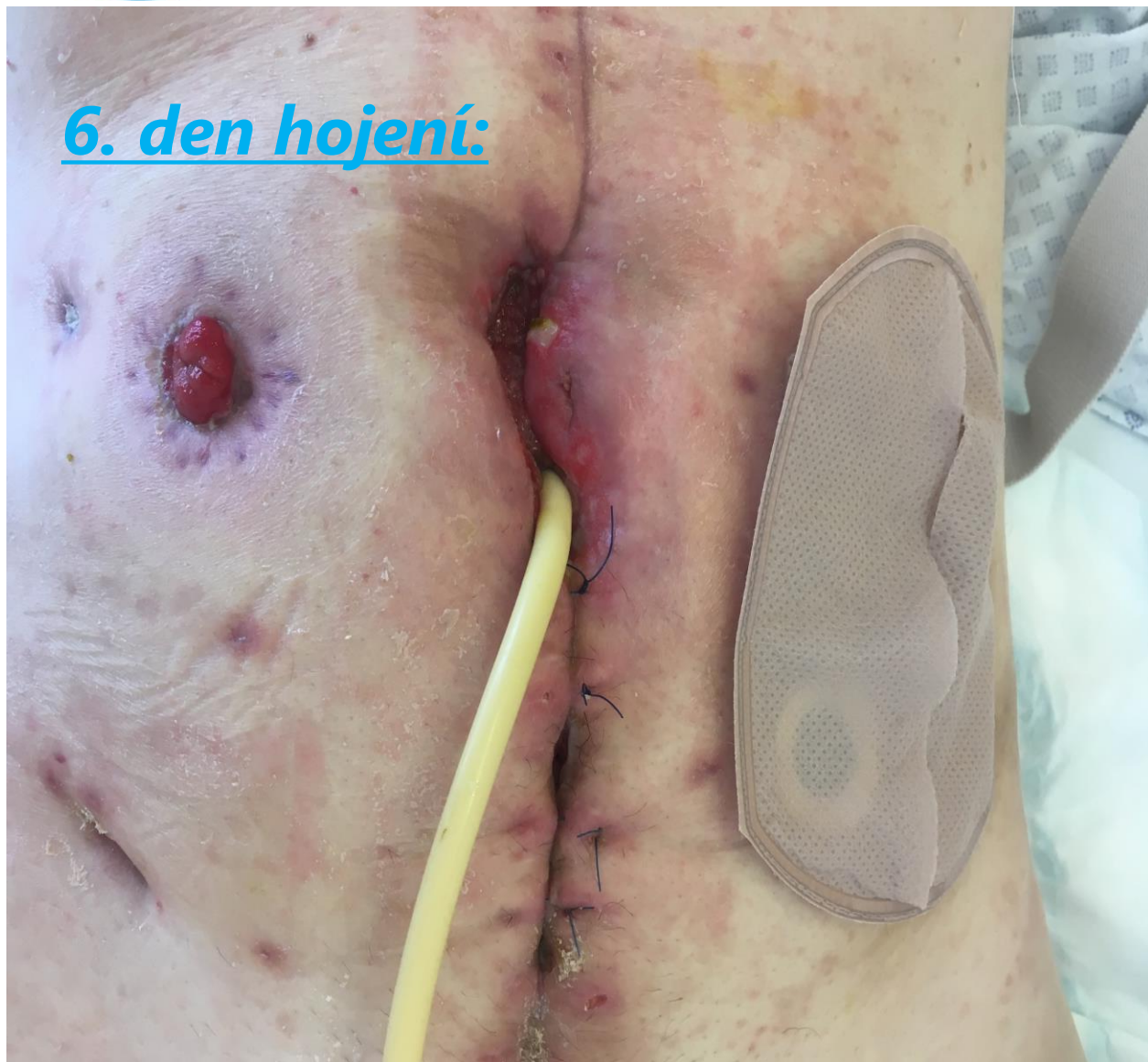

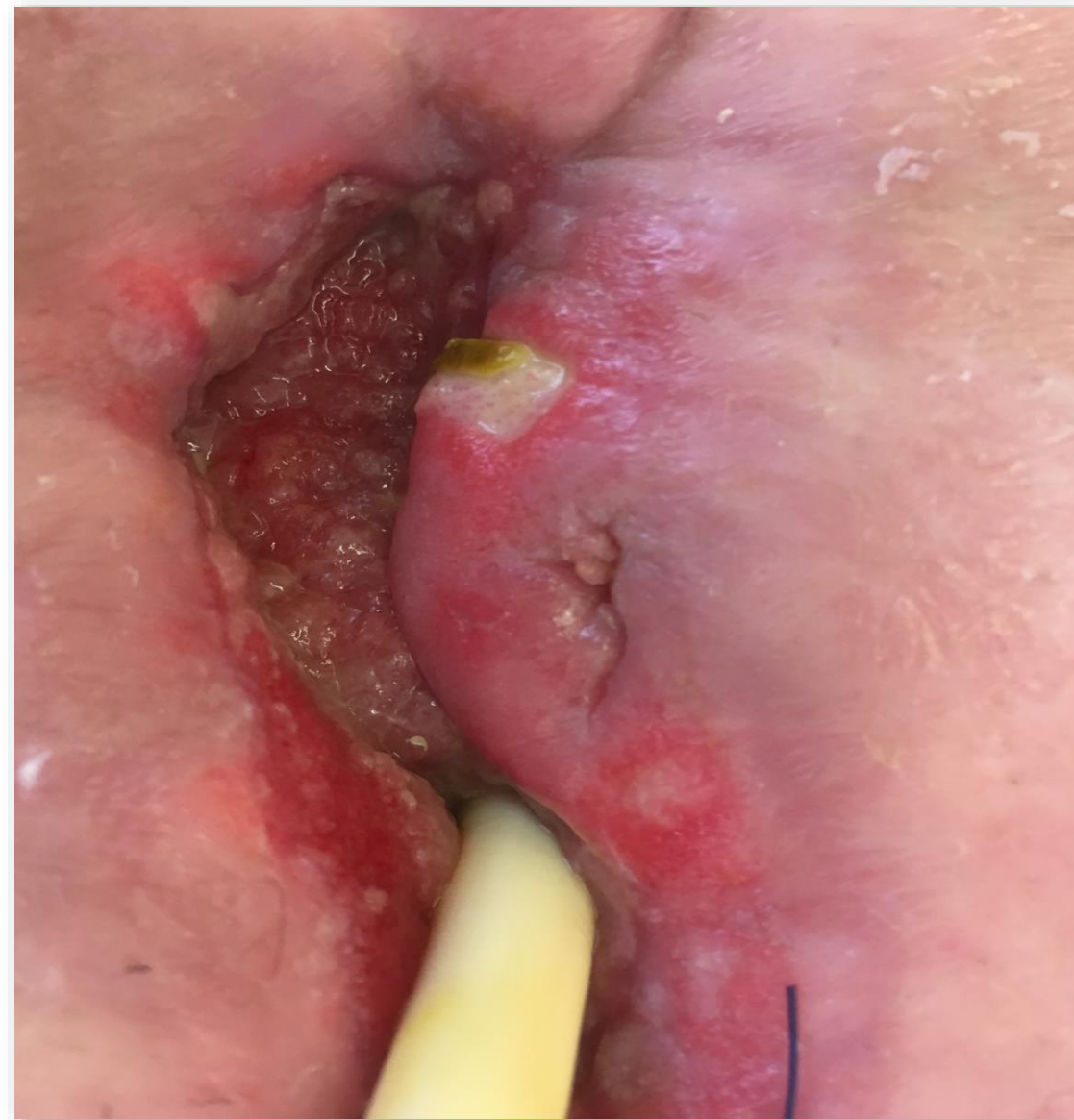

15. den hojení:



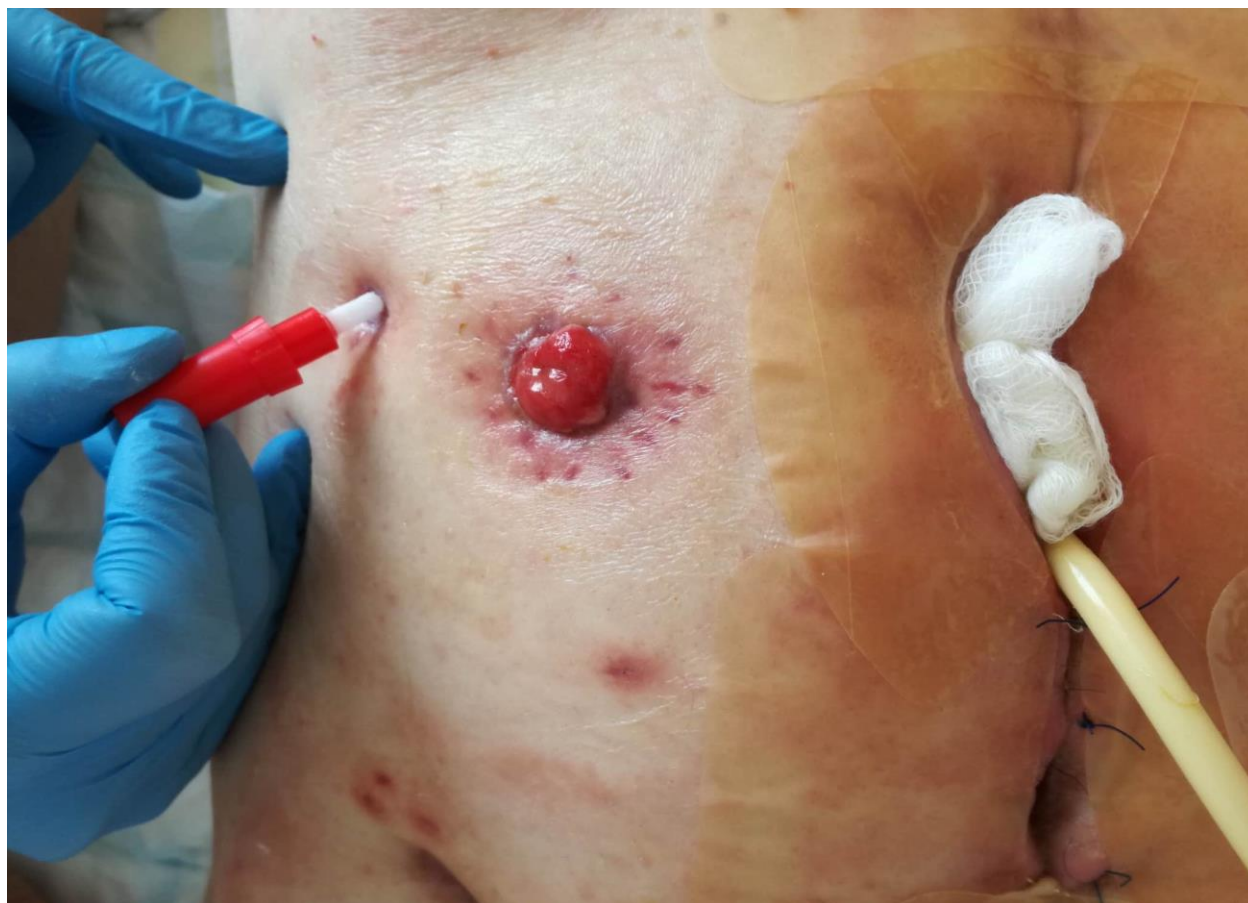

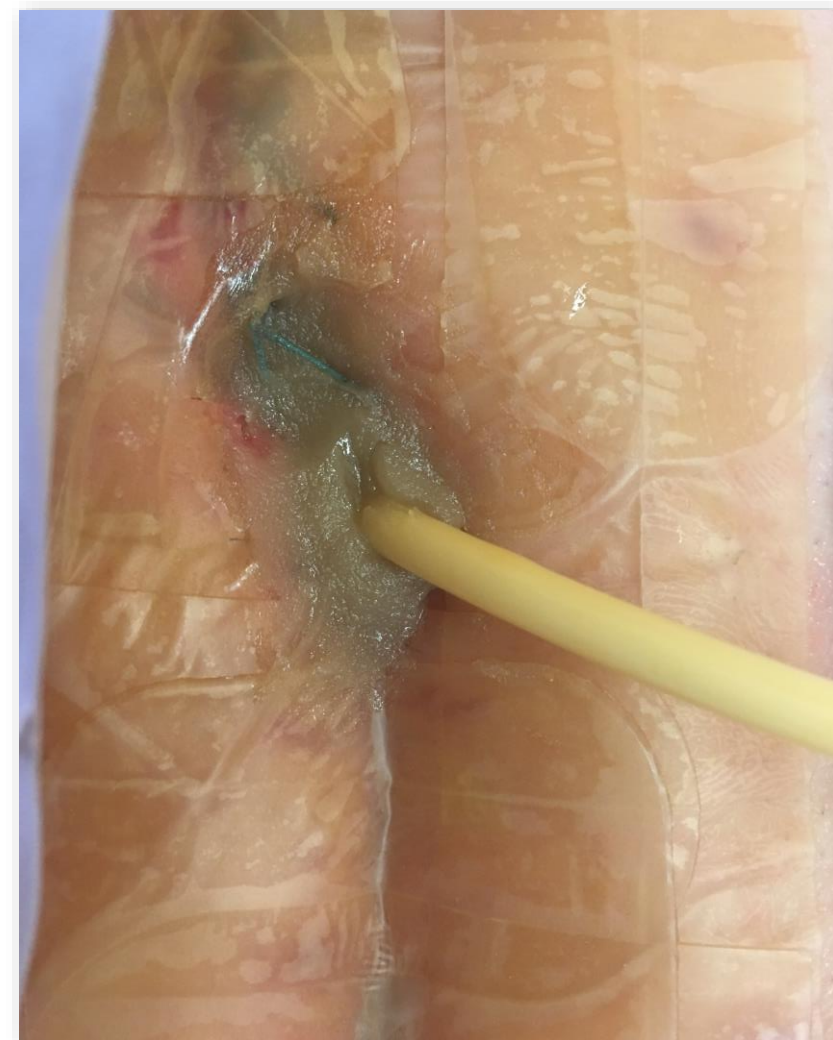

18. den hojení:



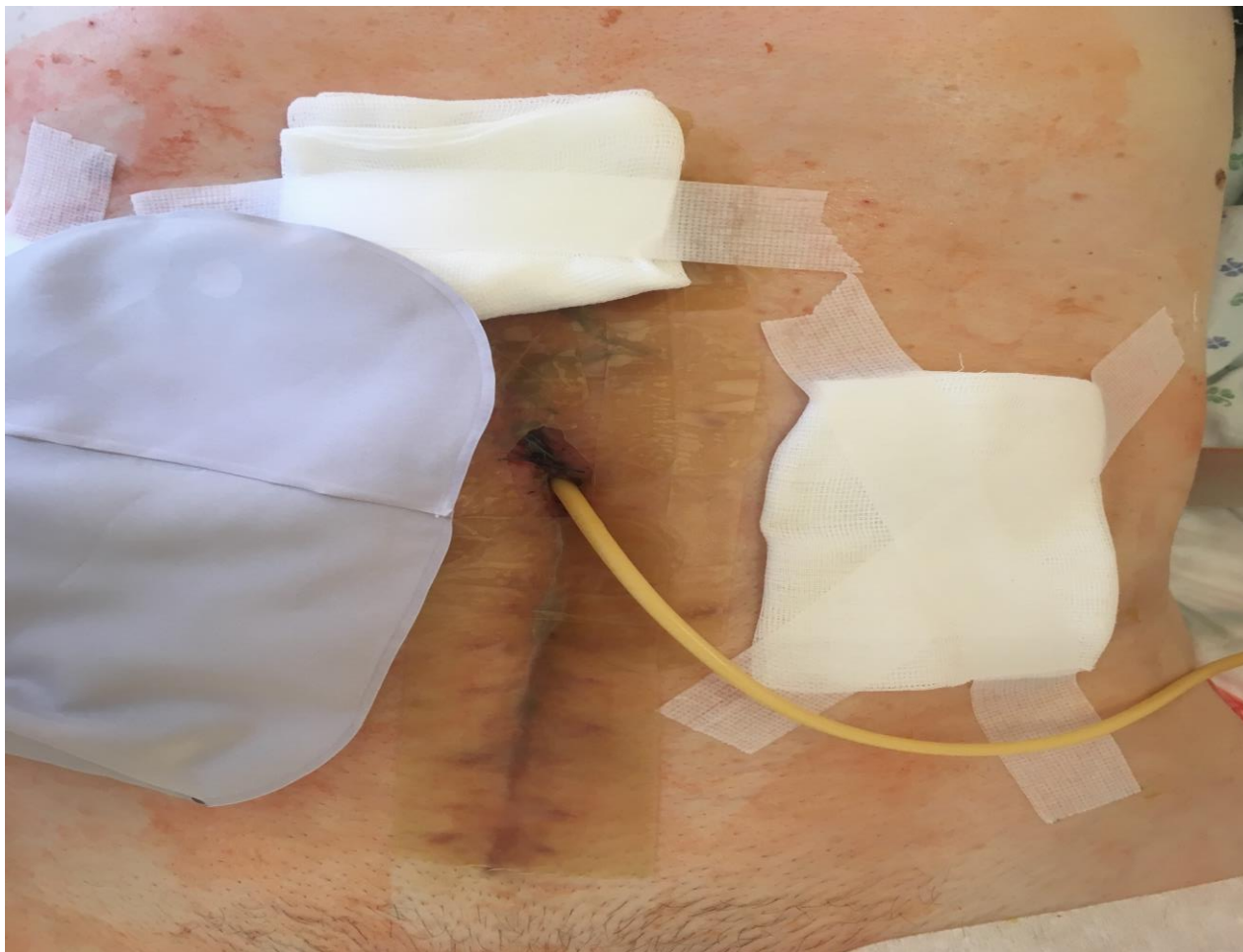

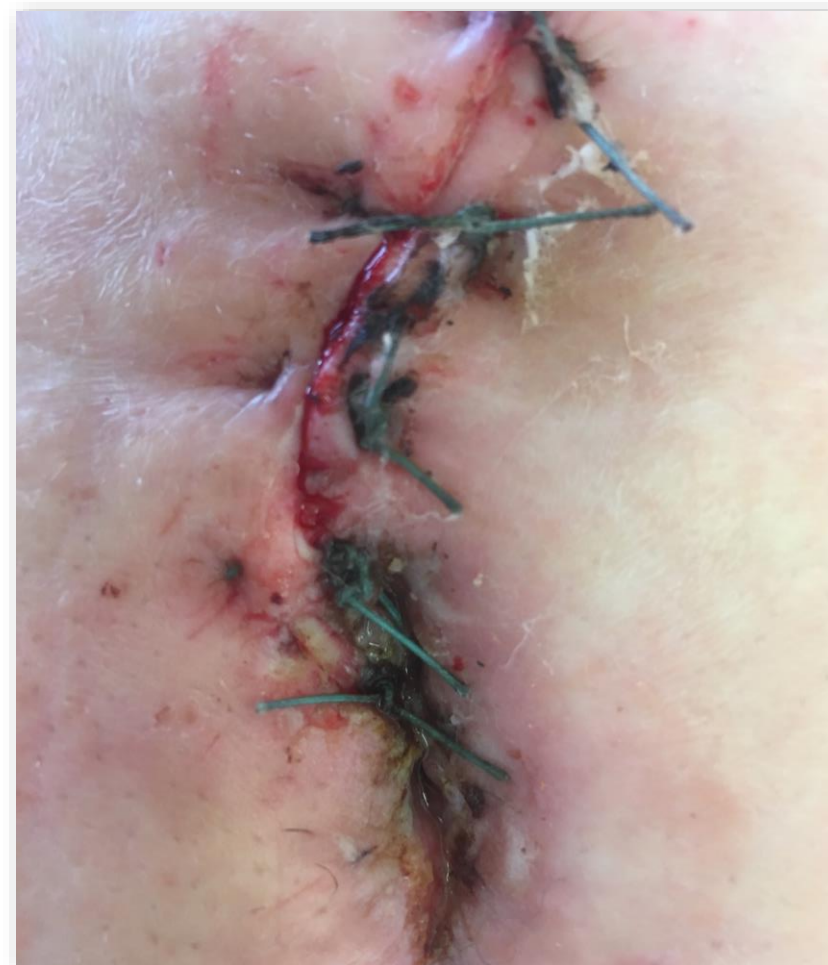

39. den hojení:





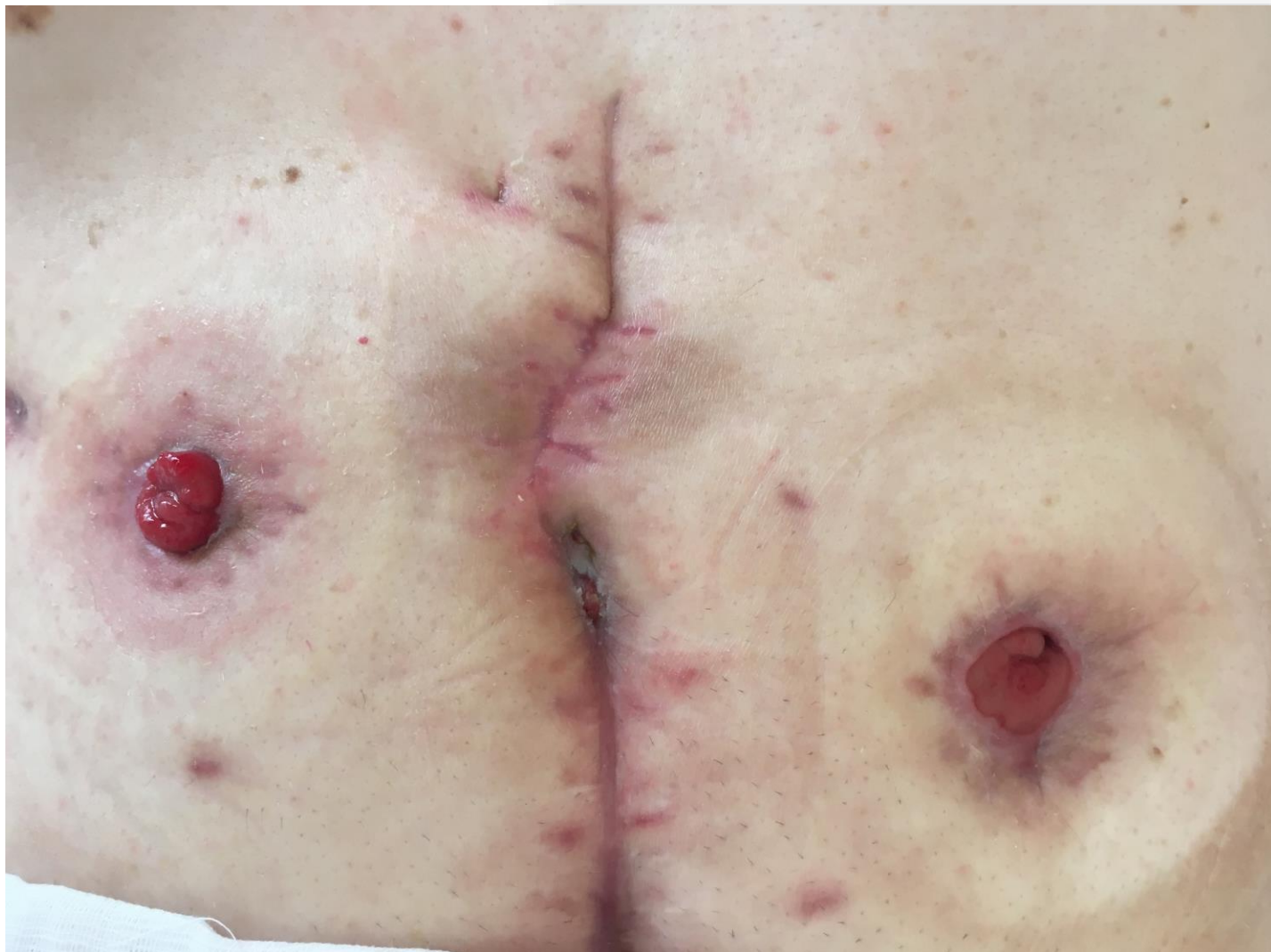



KAZUISTIKA Č.3.:

- 49.- letý pacient
- v únoru v místě bydliště odebraná 2x diagnostická biopsie pro podezření na lymfom
- přeložen do VFN
- těžká malnutrice
- 3. cykly biologické léčby s dobrým výsledkem
- 31. května sepse, dehiscence rány, operace- mnohočetné abscesy
- 12.6. difuzní peritonitis- operace- RES
- 24.6. následná revize s vytvořením ileostomie
- další ileostomie spontánně vytvořena
- celkem tři píštěle

1. den hojení:



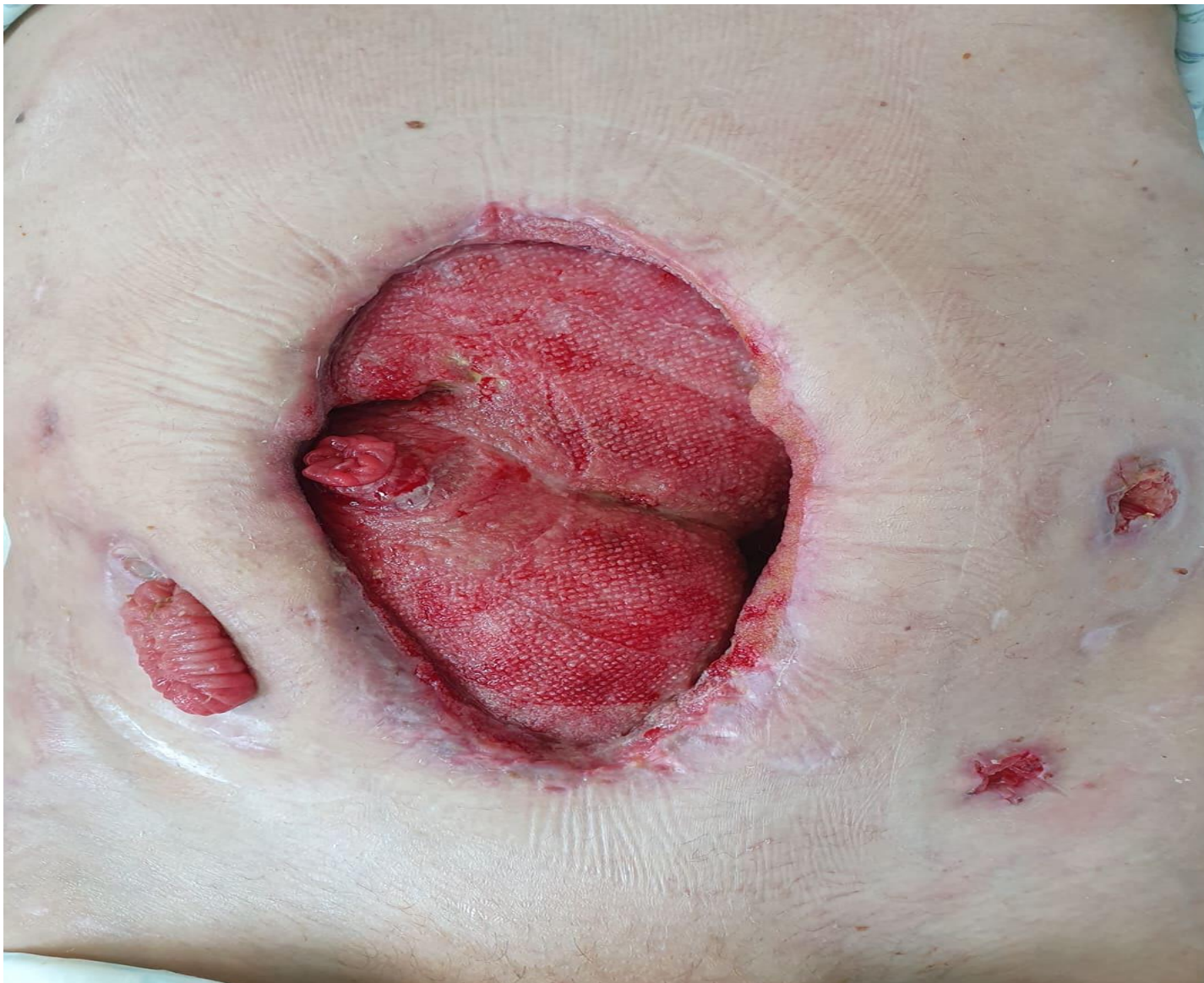

1. den hojení:



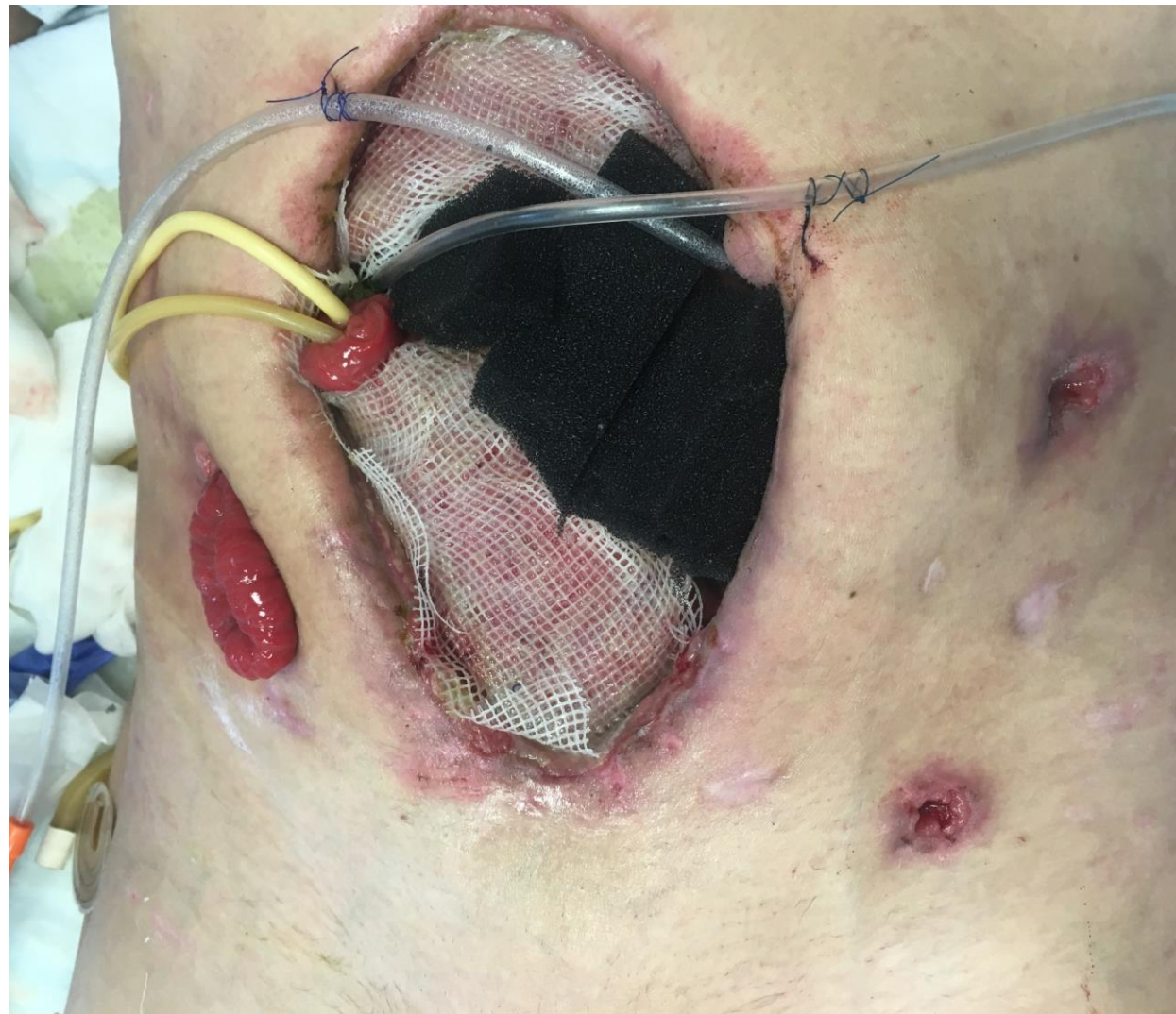

1. den hojení:

- analgosedace
- 2x zacévkovaná spontánní stomie
- 2x píštěl- nelze zacévkovat- hojný odpad
- ileostomie- min. odpad

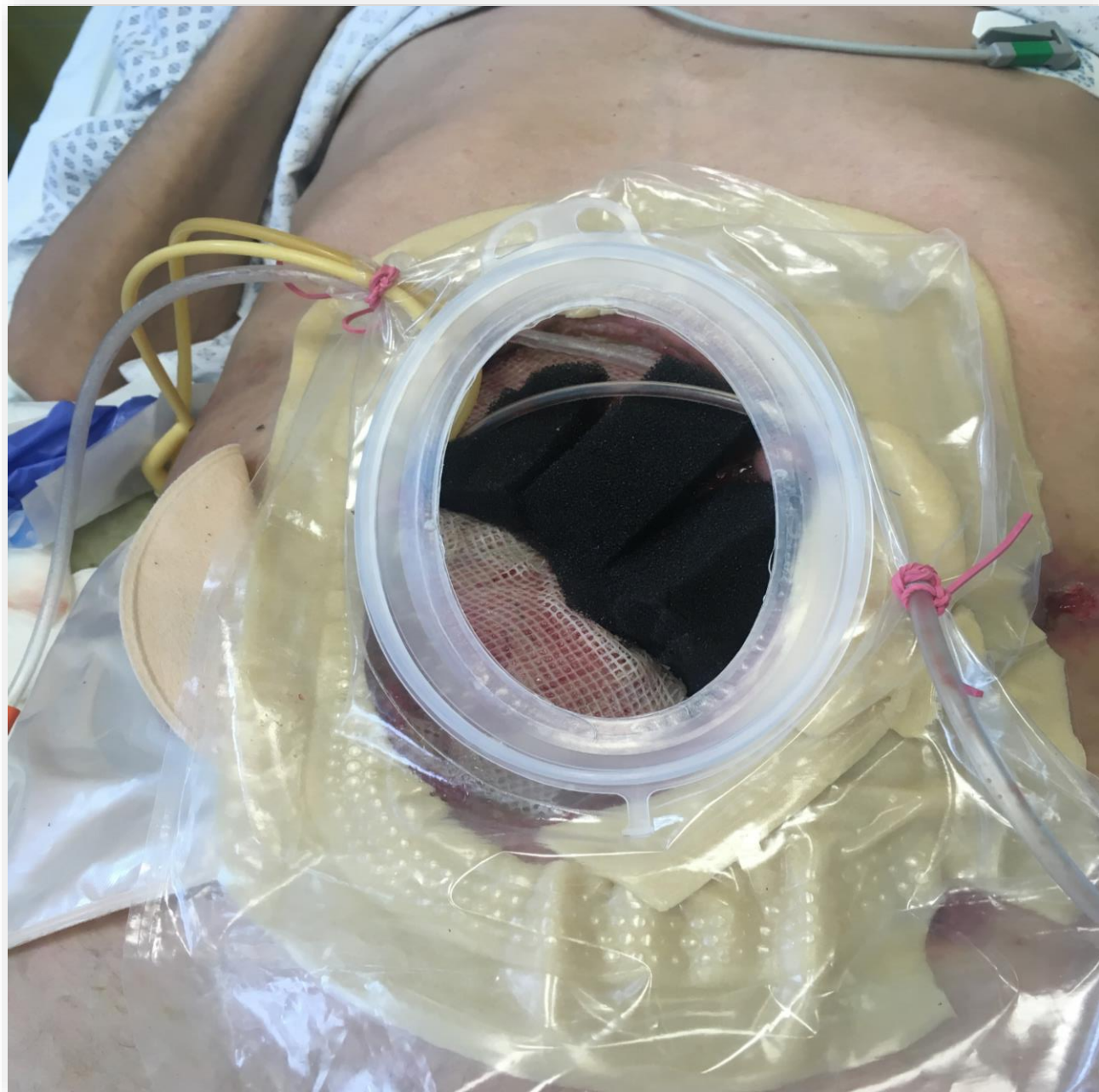

KAZUISTIKA Č.3.:



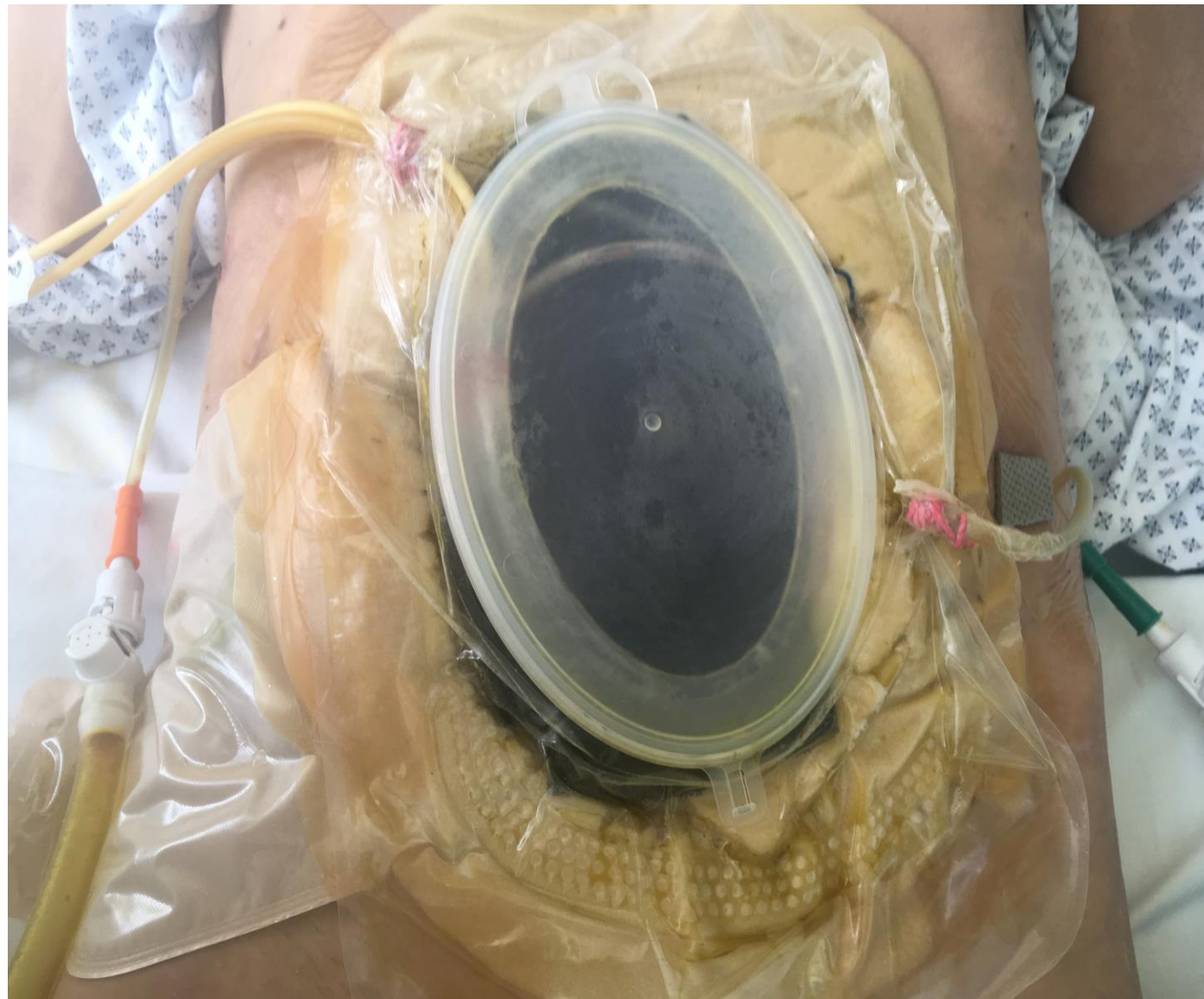

KAZUISTIKA Č.3.:

5. den hojení:



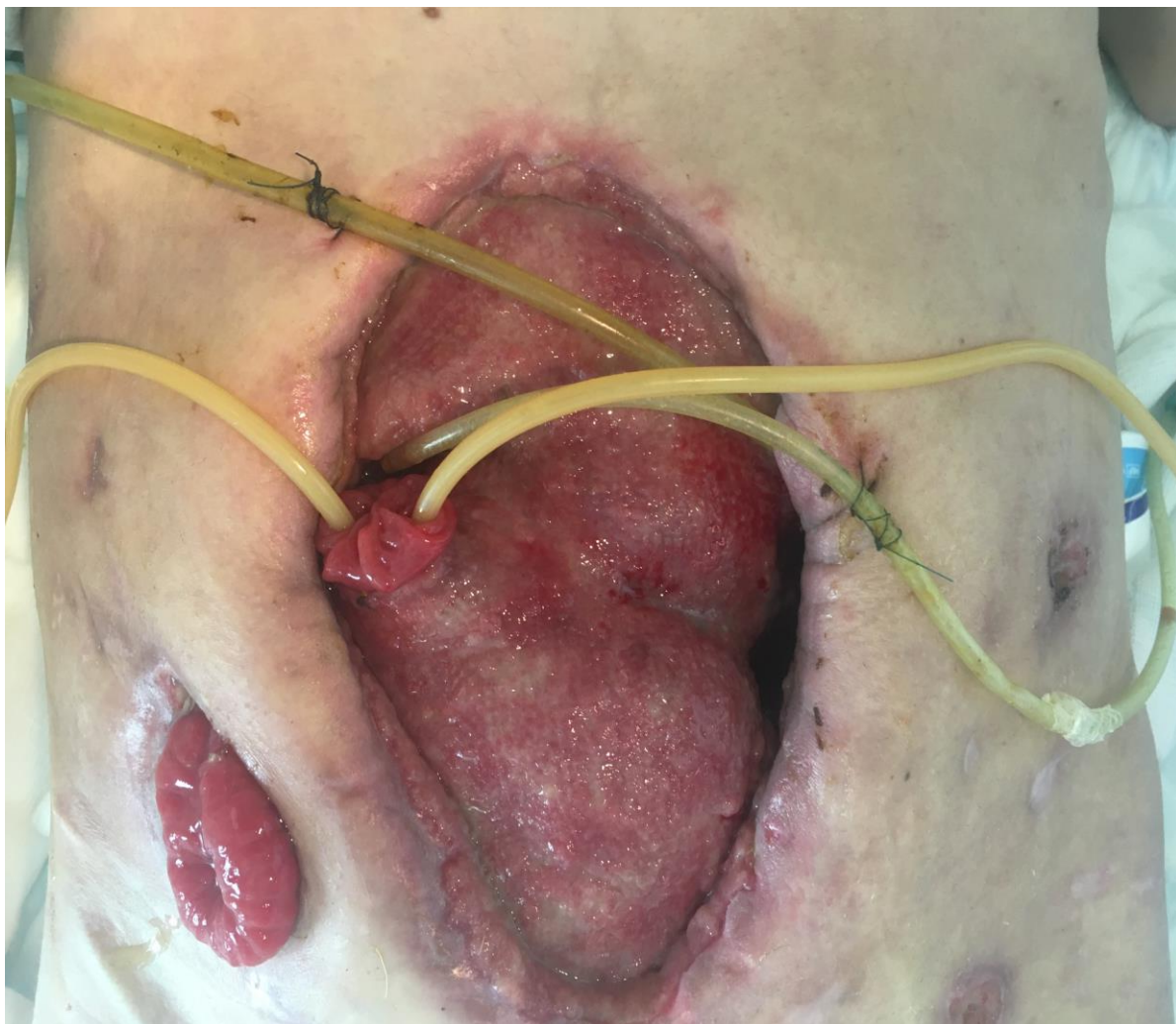

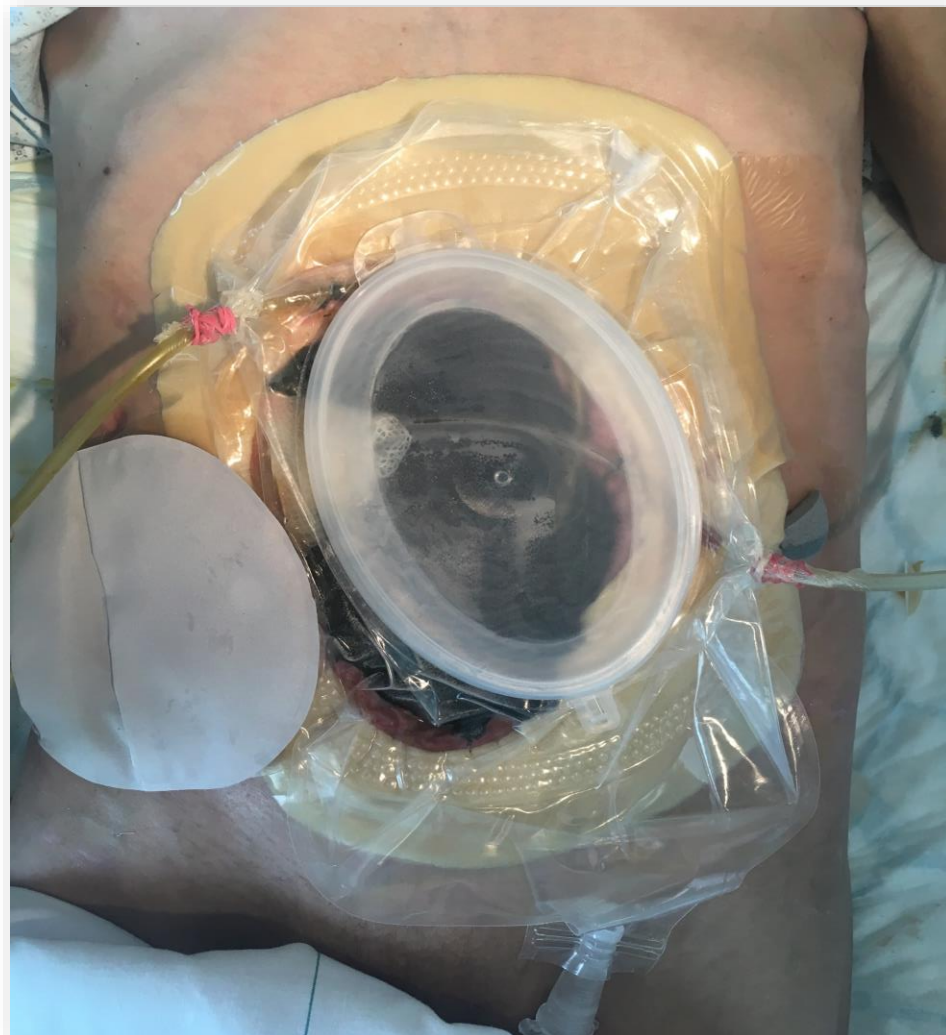

38. den hojení:

- na operačním sále provedená parciální plastika s přemostěním laloku
- všechny píštěle (až na enteroatmosferickou) zhojené
- pouze na drenážních sáčcích



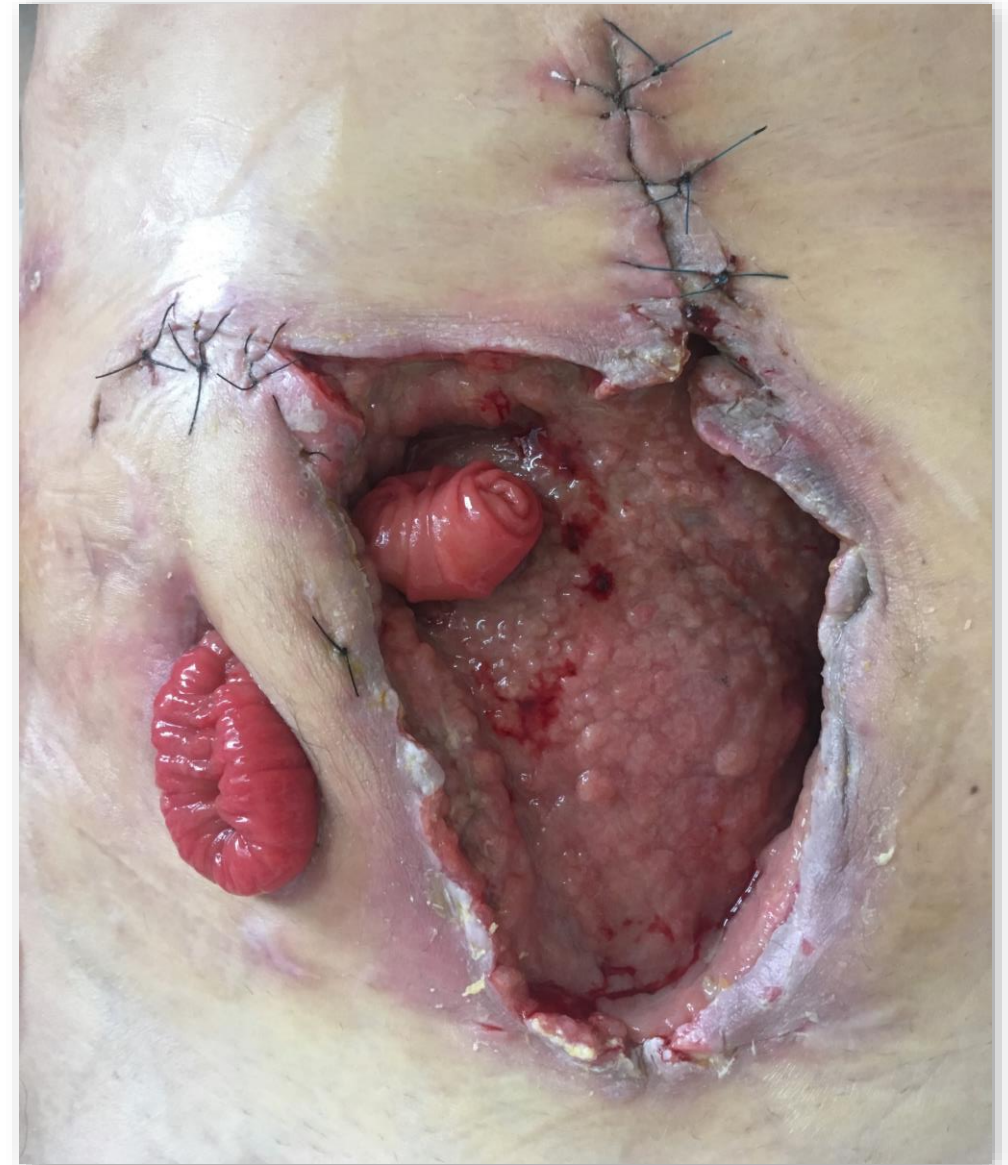

54. den hojení:

- snaha o urychlení hojení
- další přemostění



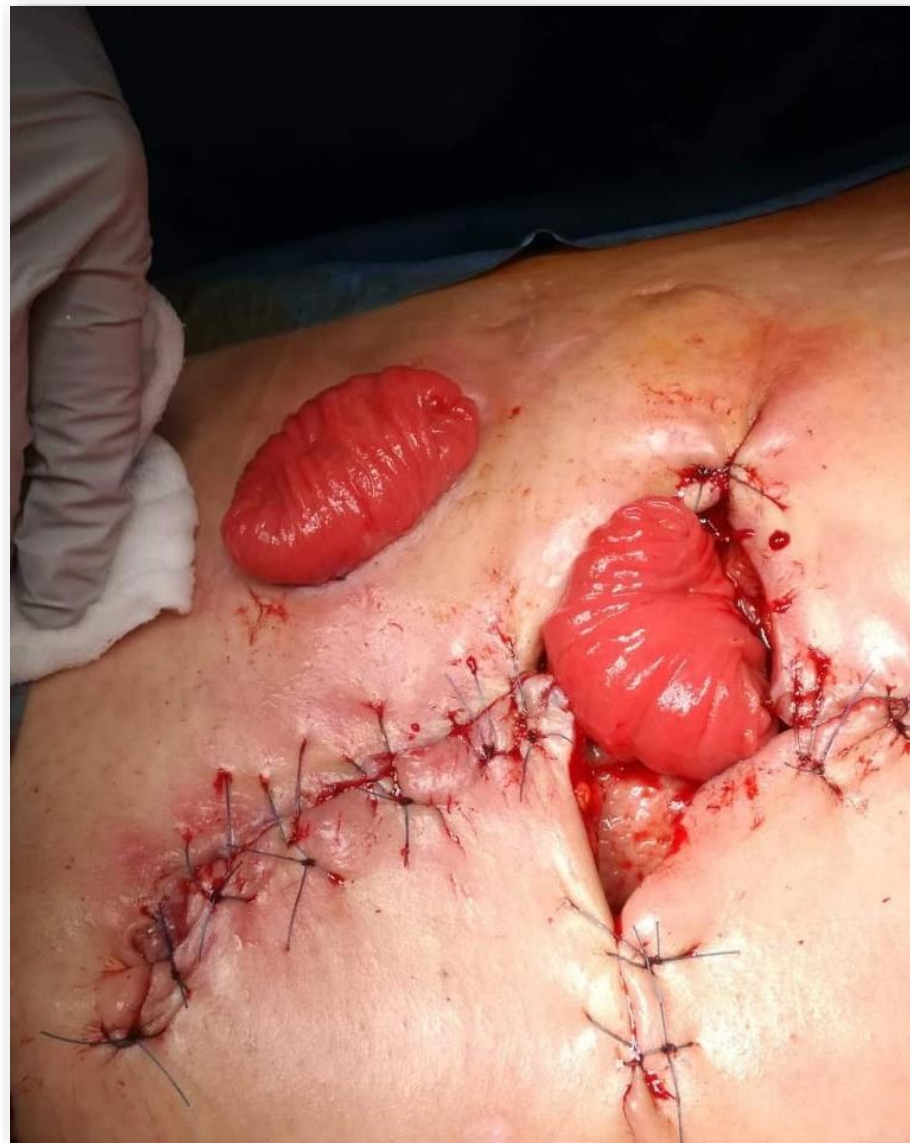

58. den hojení:

- proces hojení ...



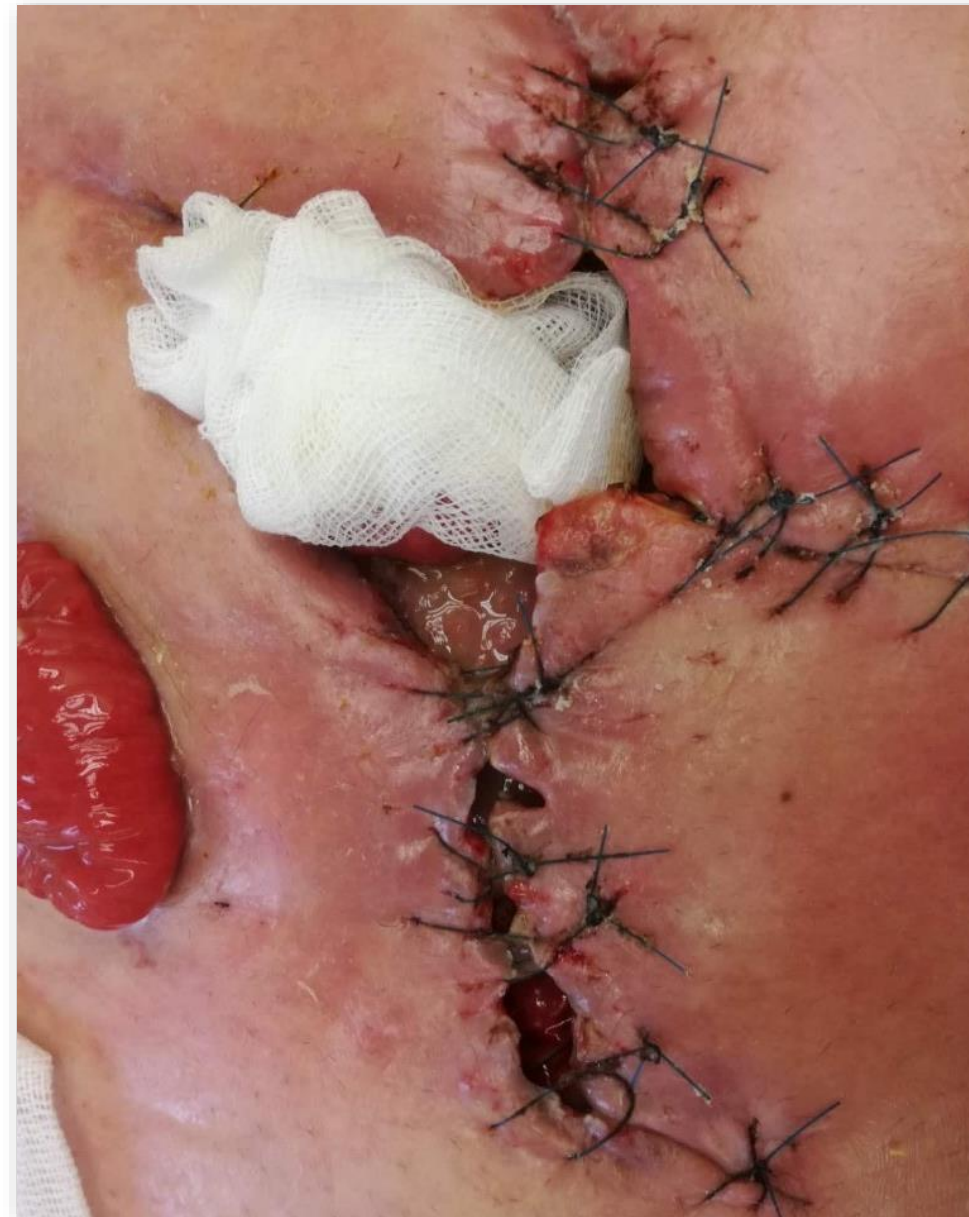

83. den hojení:

- pacient 83 dní na D:0 a max sipping, s kontinuální podporou PV a metabolické jednotky
- dosud na lůžku
- relaps lymfomu



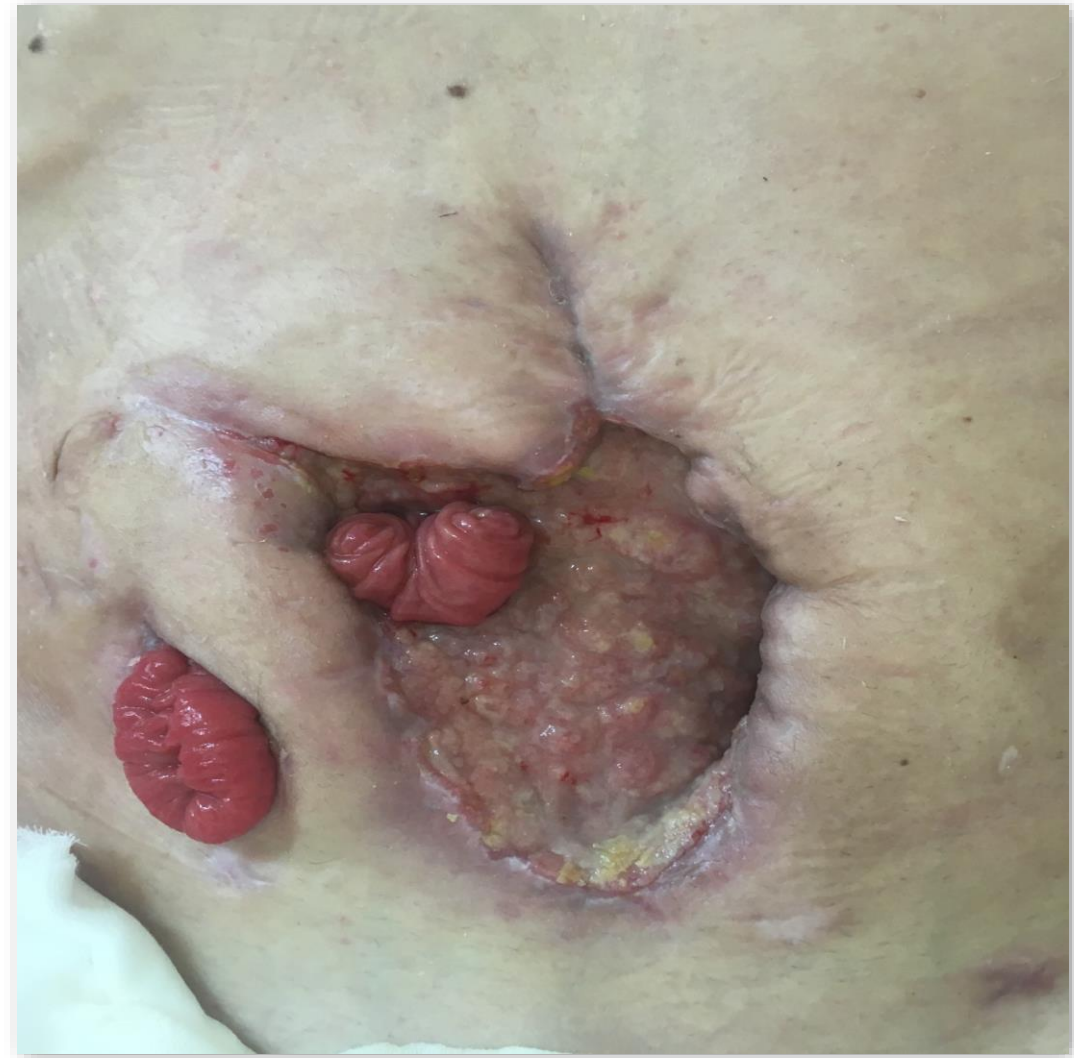

184. den hojení:

- D:0, sipping- i krémový, troška birrelu obden, káva...
- dostatek slunce díky vlídnému a ochotnému personálu
- začátky vertikalizace v chodítku
- paliativní team





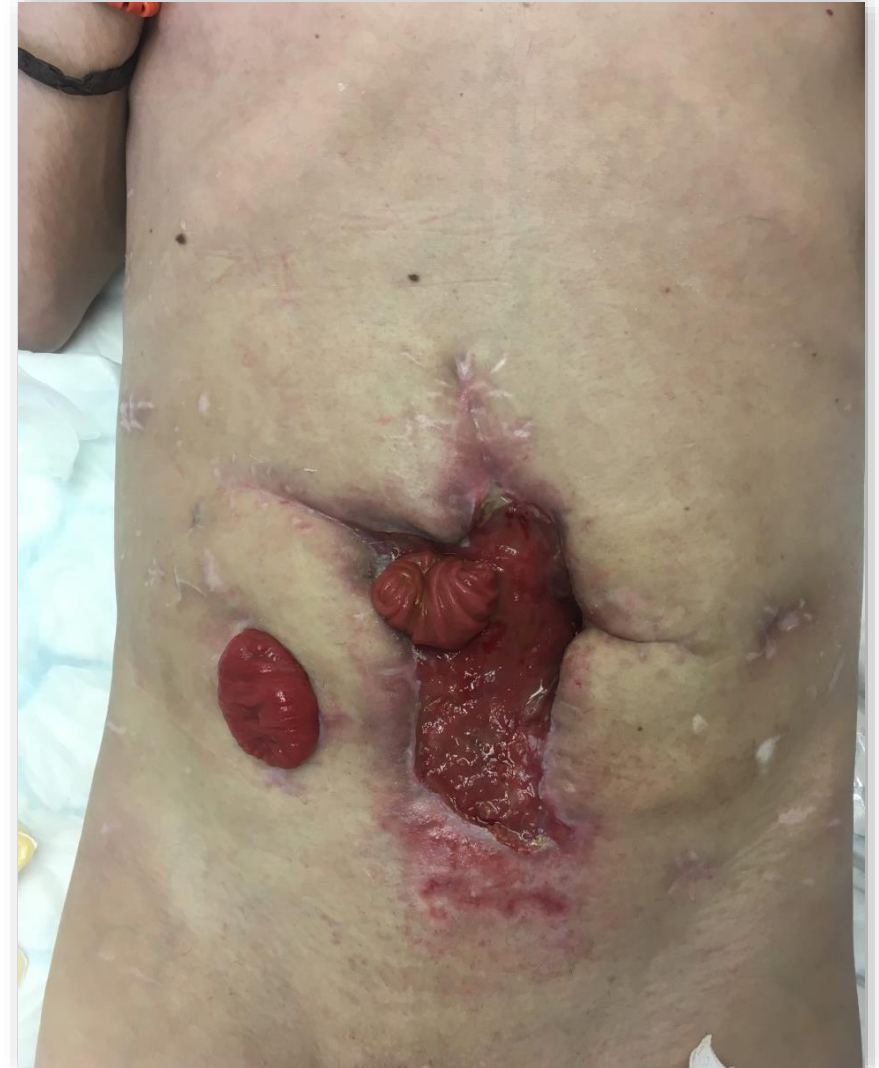



KAZUISTIKA Č.3.:

(překlad pacienta)

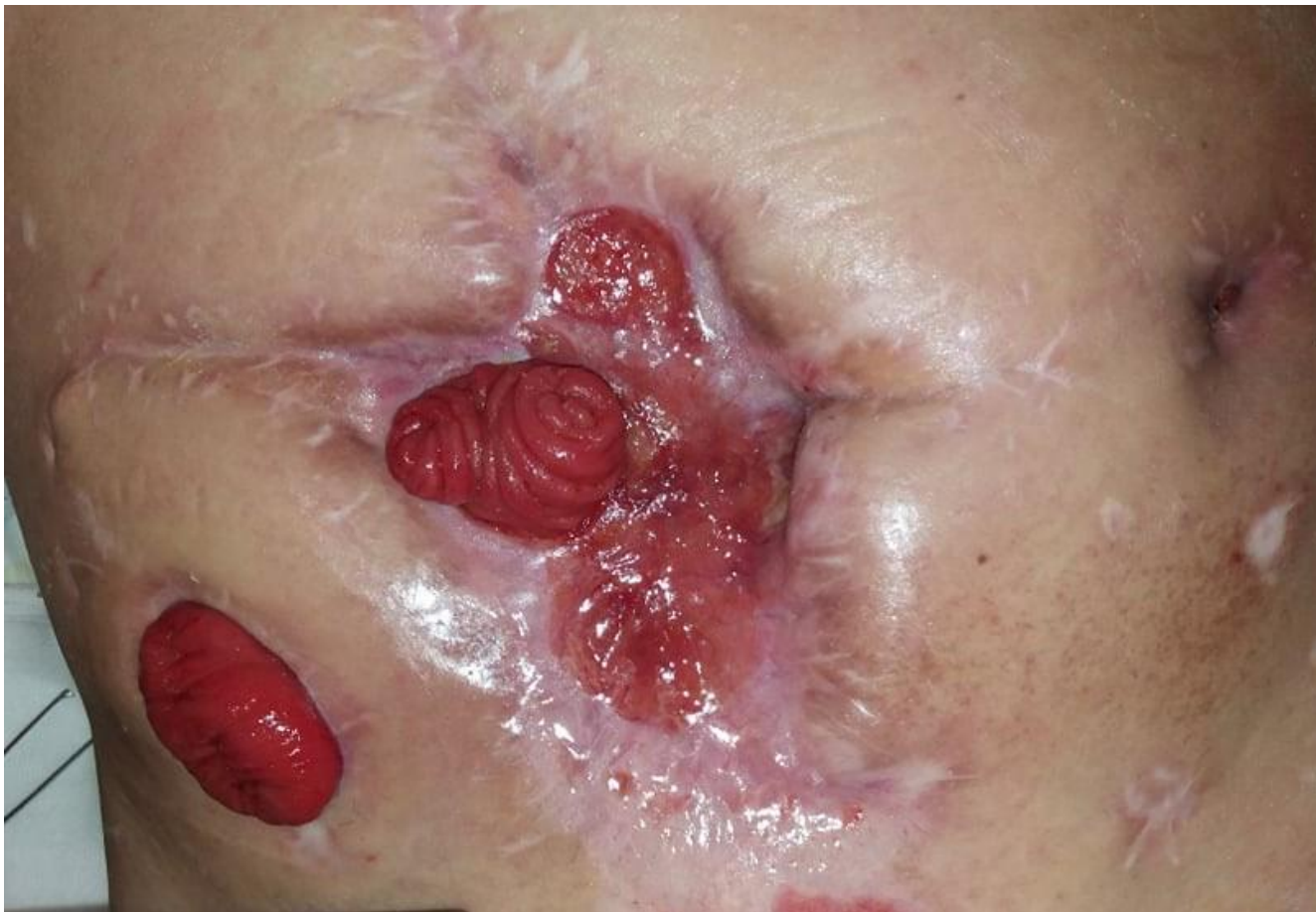

- St.p. sectio caesarea- 9.poop.d.

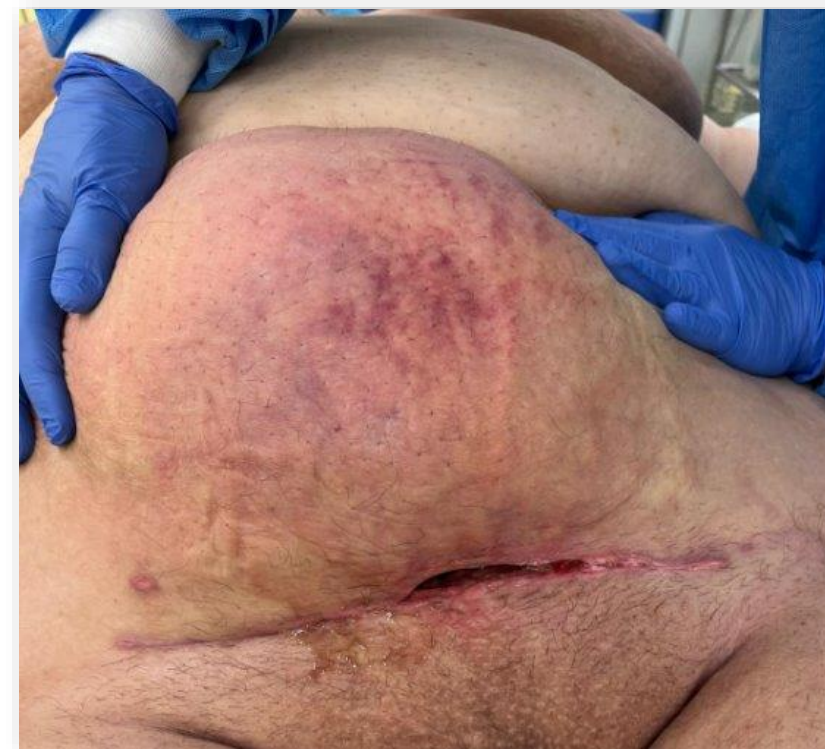



KAZUISTIKA Č.4.:



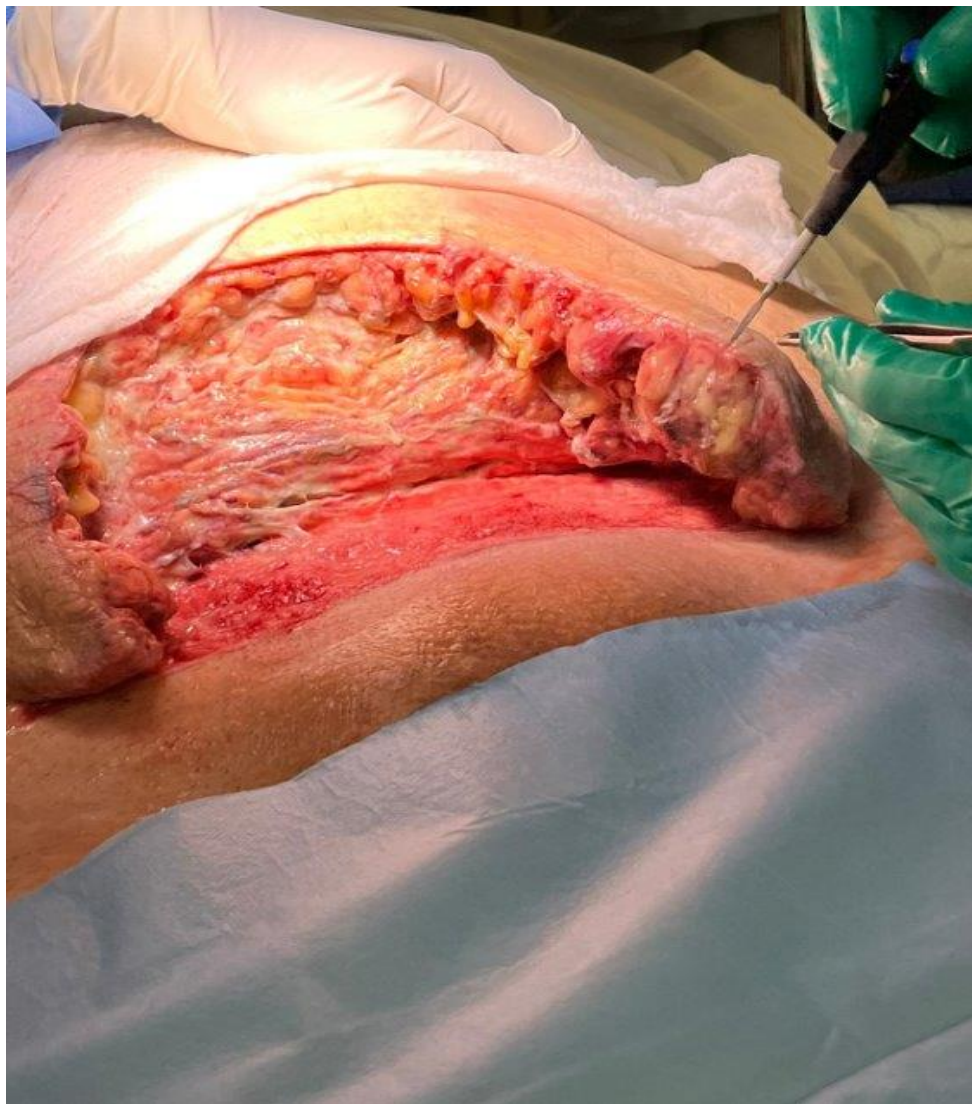

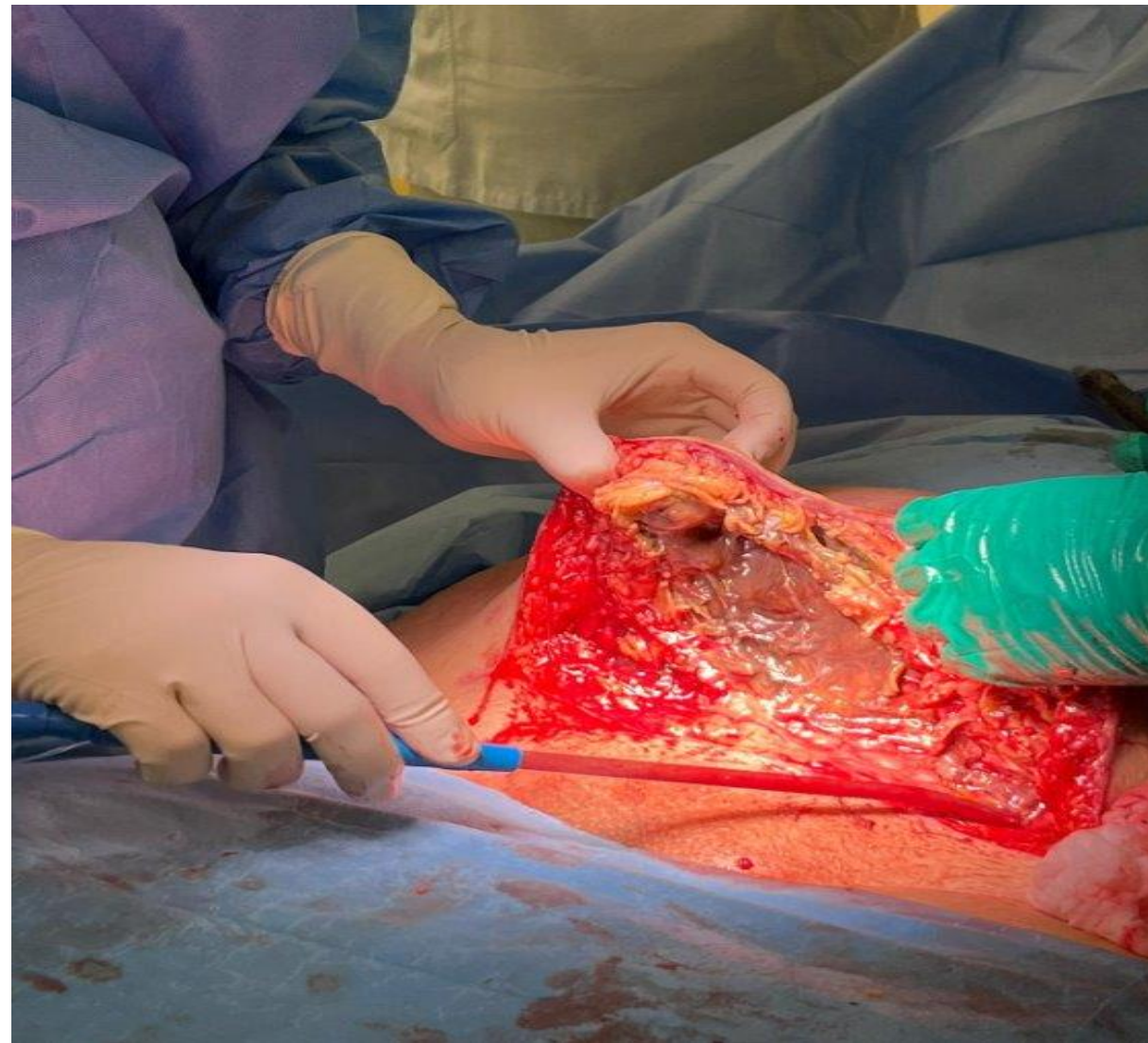

KAZUISTIKA Č.4.:



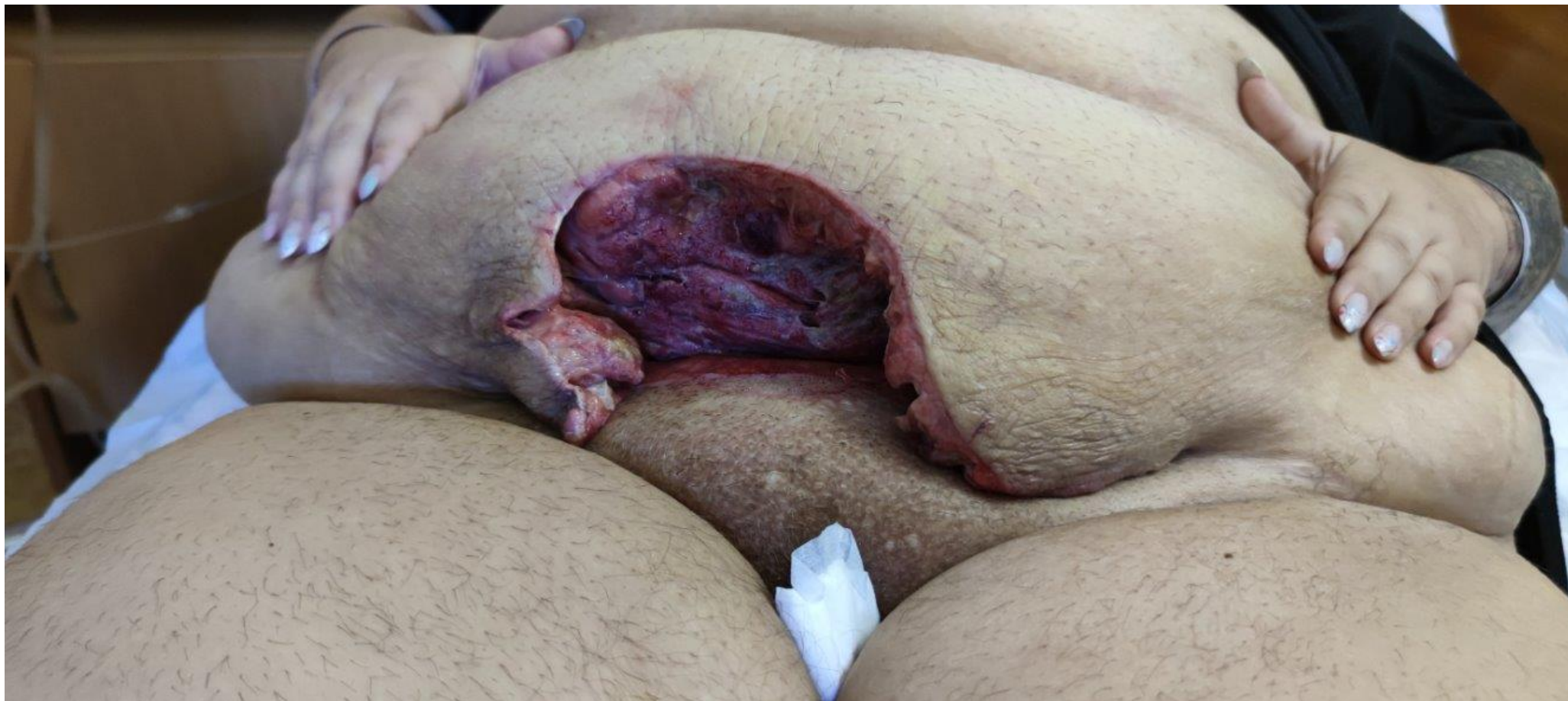

KAZUISTIKA Č.4.:



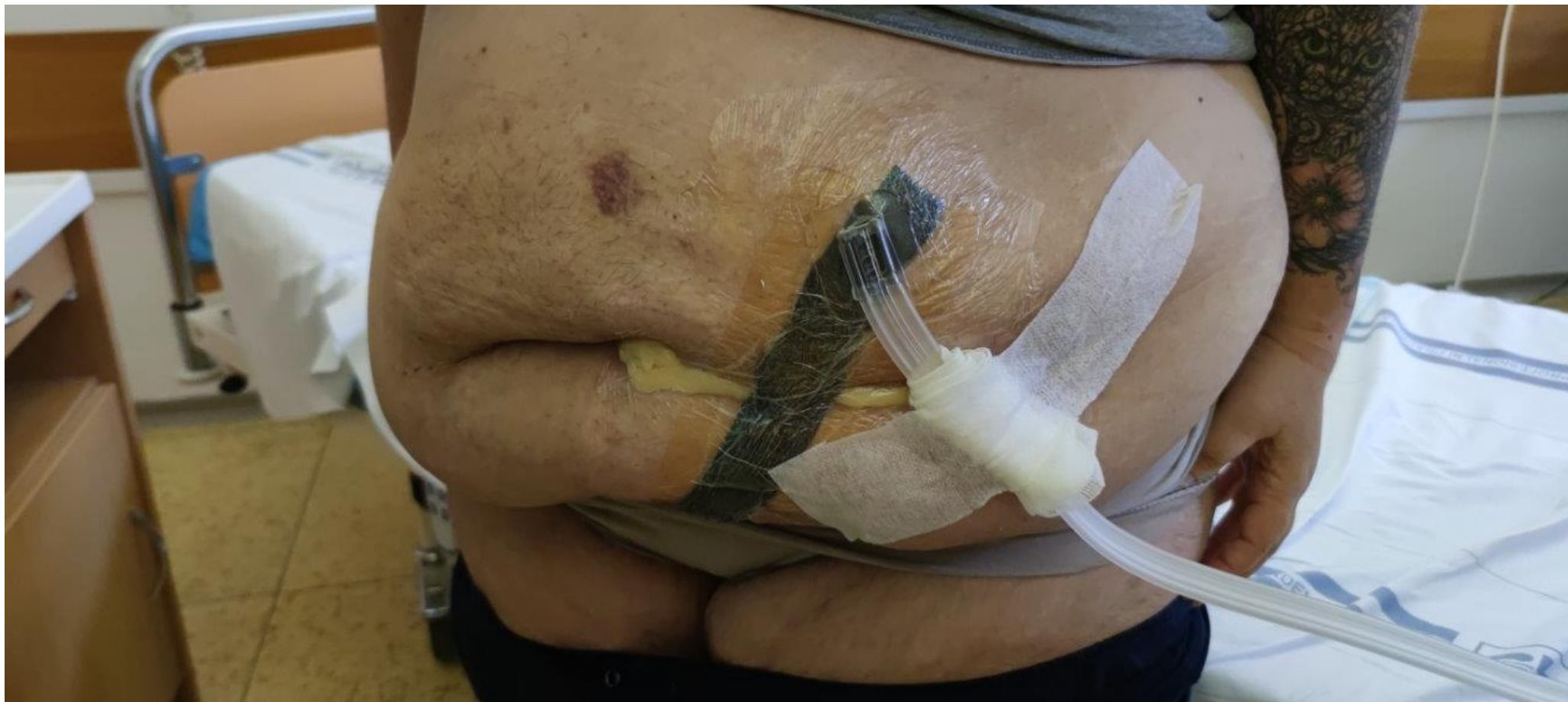

KAZUISTIKA Č.4.:





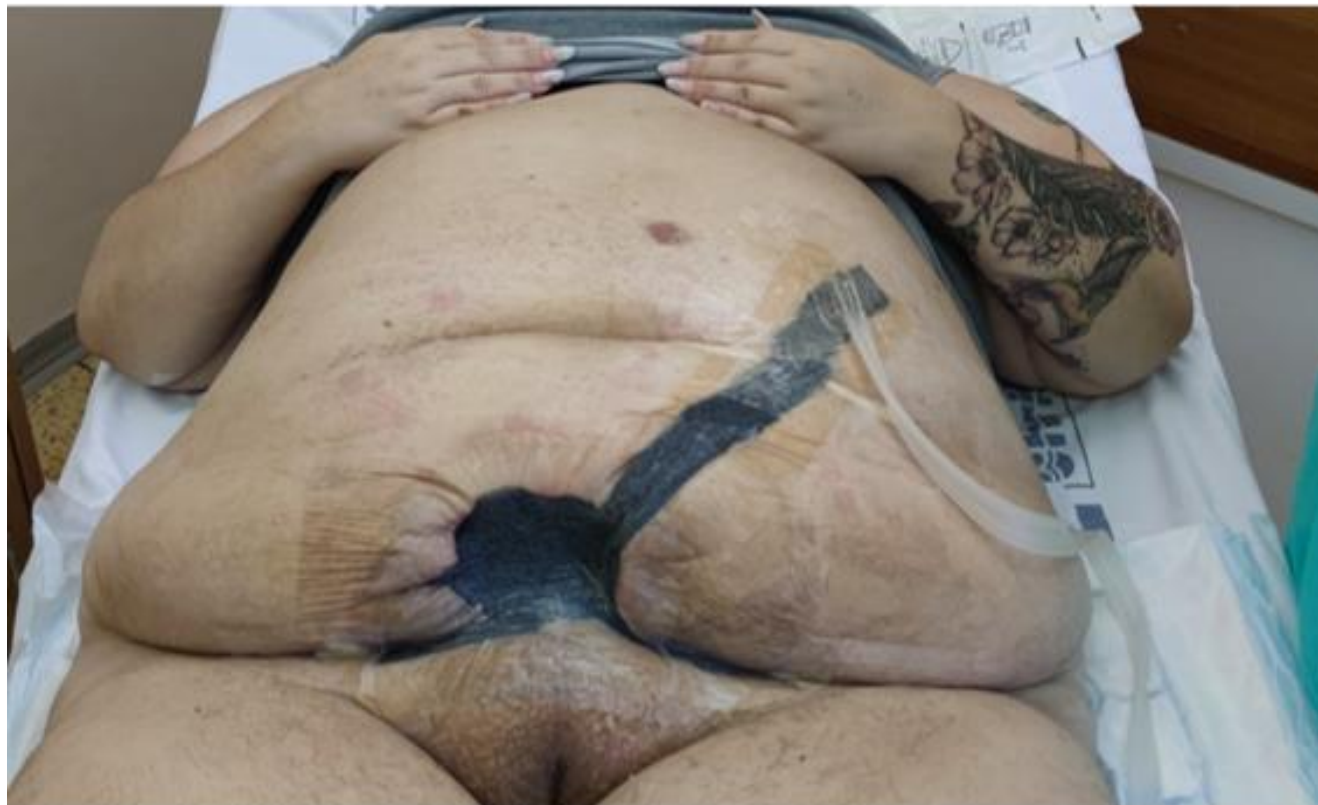



KAZUISTIKA Č.4.:

4 měs. hojení defektu...





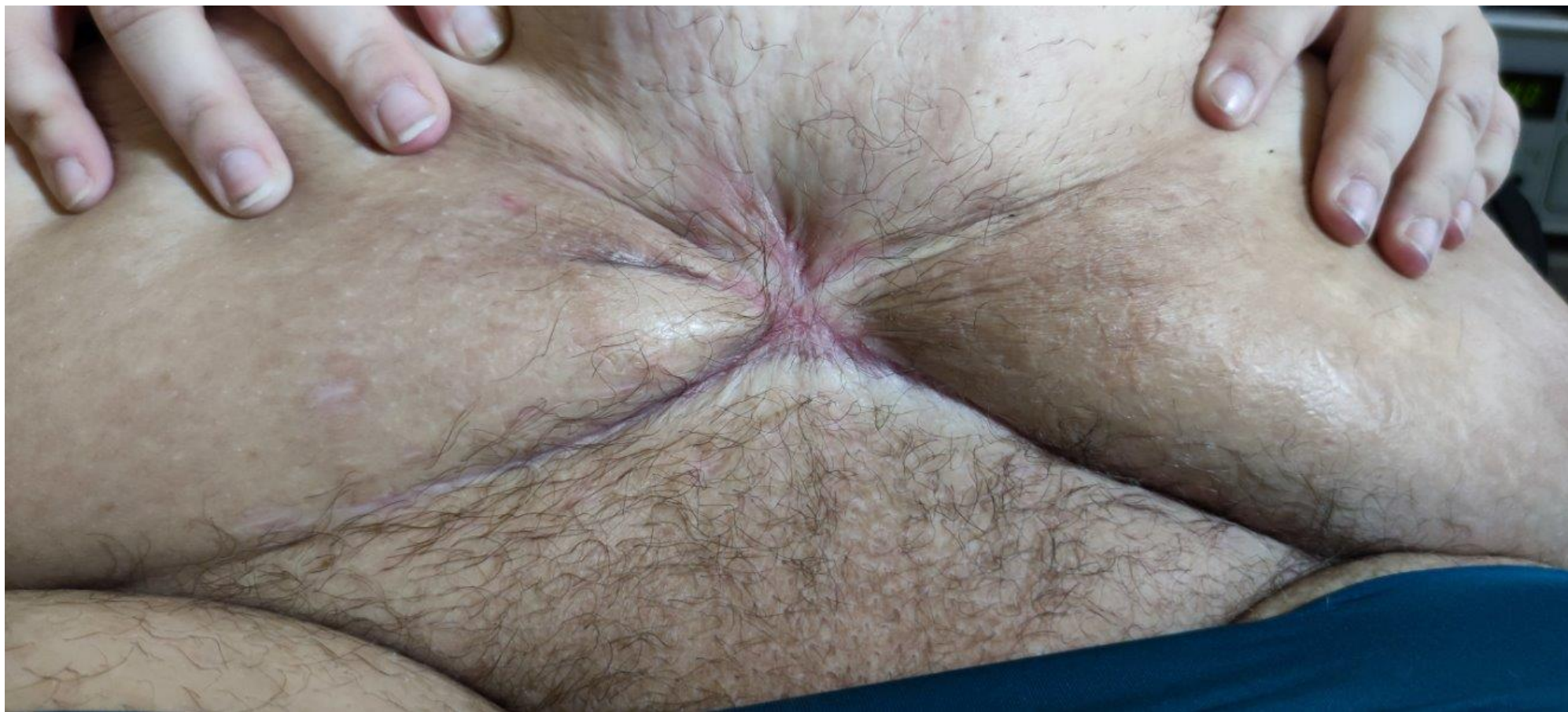

ZDROJE:

- Fotobanka
- Archiv autora



VFN PRAHA

Děkuji za pozornost.