



Akutní stavy ve vězeňských zařízeních

Kazuistiky

MUDr. Ondřej Felix, MBA, LL.M., Bc. Pavla Vaníčková
Liberecké dny urgentní medicíny 28.5.2026



Obsah

- 1) Zdravotní péče ZZMS
- 2) Kazuistika 1
- 3) Kazuistika 2
- 4) Kazuistika 3
- 5) Kazuistika 4

Mapa věznic v ČR

- Posk
- Amb
- Lůžk
- Reha



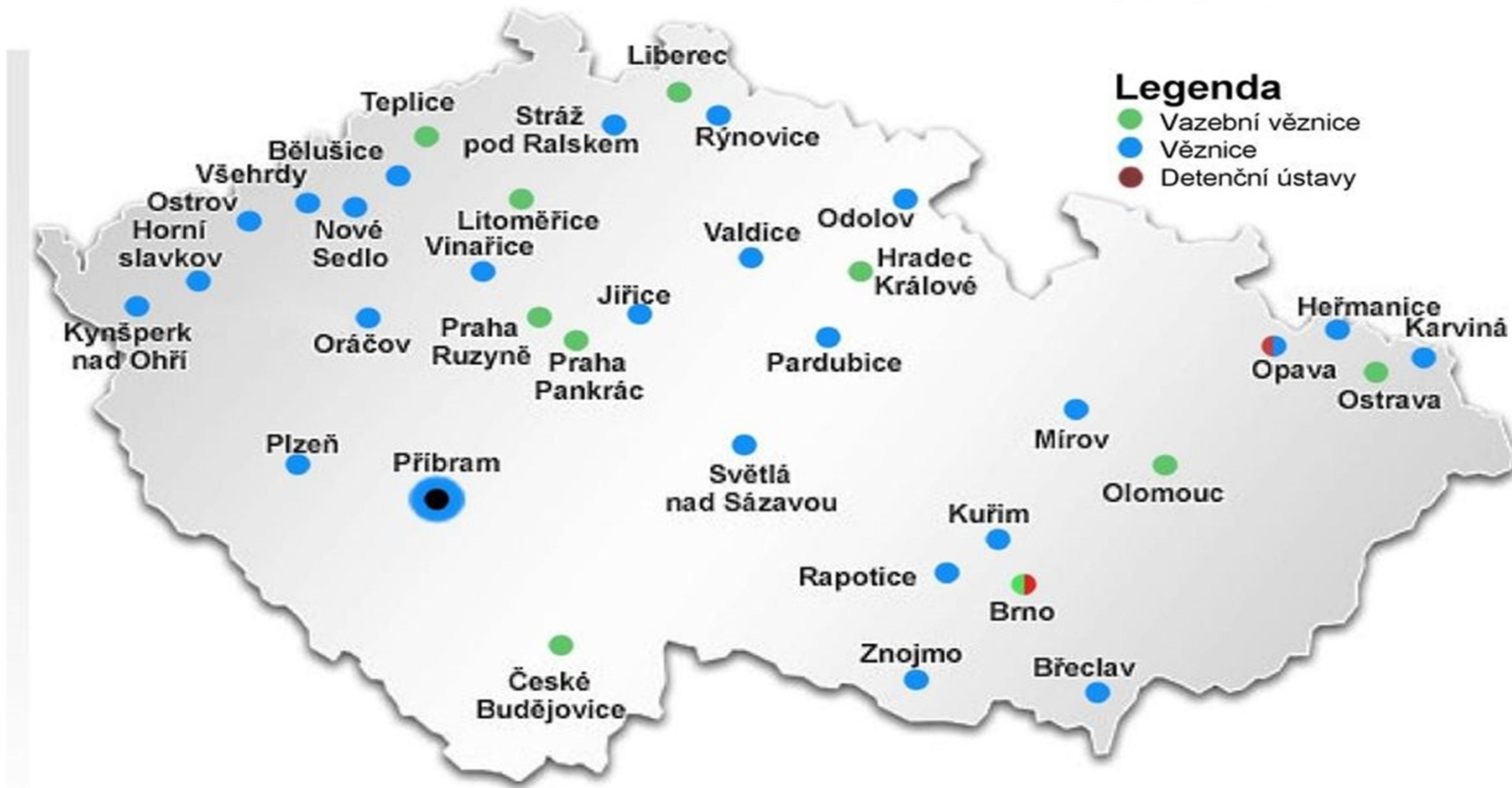

populaci)

Kazuistika 1

Muž 47 let

- Hospitalizován na chirurgickém oddělení nemocnice Pankrác pro kolaps neznáme etiologie s poraněním hlavy a bezvědomím. Nezvracel, na úraz si nepamatuje.
- **Anamnéza:** nevýznamná, před lety cysta na ledvině, sportovec, bývalý boxer.

- **Medikace:**

Plasmalyte 1000ml 1-1-1 iv

Solu Medrol 120mg 1-0-0 iv v 100 ml F1/1

Novalgin amp. při bolestech

Milgamma N 1-0-1 p.o.





Kazuistika 1

Průběh hospitalizace

- 1. den - sutura hlavy a observace.
- CT hlavy – bpn.
- Sono břicha – bpn, cysta na levé ledvině cca 3cm.
- 2. den – observace – zlepšení stavu, pacient subjektivně zlepšen.
- 3. den - při ranní obchůzce pacientů a kontrole nalezen obviněný na WC, neodpovídající na dotazy, zda je vše v pořádku, při vizuální kontrole zjištěno, že je zaklíněn mezi WC a zdí a nejeví známky života. Pacient vyproštěn a zahájena neodkladná první pomoc a zavolána zdravotní služba.

Kazuistika 1

- Při příchodu zdravotníka pacient v bezvědomí, dýchá, reakce vybavitelné, postupně se probírá do plného vědomí, udává, že si nic nepamatuje.
- TK 140/80, SpO2 98%, PP 77.
- EKG: SR bez akutní ischemie.
- Klinicky: bez známek poranění, eupnoe, PV, odpovídá přiléhavě, dále bez patologického nálezu.



Kazuistika 1

- Při natáčení EKG si sestřička všímá, že má kolem krku provázek s přívěškem, který původně neměl.
- Za pomoci příslušníků VS ČR je zjištěno, že se jedná o tkaničku od bot, kterou si uvázal kolem krku a pokusil se o suicidium, a to uvázáním tkaničky na držák toaletního papíru.
- Pacient odeslán na psychiatrii, kde se postupně přiznává k suicidálním tendencím a dvou neúspěšným pokusům o sebevraždu. S následným hraním bezvědomí a amnesie za účelem zakrytí těchto pokusů.



Kazuistika 2

Muž 27 let

- Pacient přinesen v 03:45 na LSPP na nosítkách pro opakované krvácení z konečníku. Již dva dny krvácí při stolici z hemoroidu. Nyní masivněji, až z toho omdlel.
- **Anamnéza:** toxikomanie – heroin, pervitin, marihuana, toluen. Epilepsie, posl.epi paroxysmus před mnoha lety, disp.není – bez léčby. Nikotinismus, hepatitida typu C – léčbu nedokončil.
- **Medikace:** Risperidon 0-0-0-1 .



Kazuistika 2

- Klinický nález: při vědomí, spolupracuje, bledý až šedý kolorit kůže. TK 107/60 , P 74.
- Břicho nebolestivé, při palpaci napíná svaly.
- Per rectum: ampula volná, stolice bez příměsí krve, vnější hemoroid.
- RTG: nález cizího tělesa v oblasti konečníku, velikost cca 5x7cm.
- Pacient se přiznává, že chtěl propašovat zapalovač do věznice, ale zastrčil jej příliš hluboko a nejde mu již několik dní vytlačit.
- Odeslán cestou RZS do spádové nemocnice na chirurgii, kde provedeno CT a poté předmět rektoskopicky extrahován.



Kazuistika 3

Muž 30 let

- Pacient přiveden do ordinace lékaře pro opakovanou epistaxi.
- **Anamnéza:** toxiomanie, epilepsie, VAS páteře, stp traumatu hlavy s hemoragií 2012, stp PE 2016, trvale warfarinizován.
- **Medikace:**

Levetiracetam 1000mg

Pregabalin 150mg

Rivotril 2mg





Kazuistika 3

- Klinický nález: při vědomí, eupnoe, spolupracuje, krvavé skvrny okolo nosu a na vousech, bez aktivní epistaxe.
- TK 130/80 PP 77 SpO2 98%.
- Zakrvácené svršky, prsty a kapsy.
- Během vyšetření přicházejí příslušníci a sdělují, že po cele jsou krví napsané hanlivé nápisy, pacient poté agresivně reaguje, nadává, je agresivní.
- Odeslán na ORL do spádové nemocnice, zde popsáno poranění zasahující až do oblasti nosohltanu, způsobené tupým předmětem.
- V cele pacienta nalezena zakrvácená propiska.
- Pacient poté odeslán na psychiatrii.

Kazuistika 4

Muž 21 let

- Pacient zkolaboval na venkovním pracovišti při práci na slunci. Ve stínu se postupně probral. Poté byl odveden na celu, kde somnolentní, opocení, opakovaně zvrací a stěžuje si na bolest hlavy.
- Anamnéza: zdrav.
- Medikace: sine.





Kazuistika 4

- Klinický nález: somnolentní, reaguje zpomaleně, tachykardie, tachypnoe.
- TK 70/60 PP 140 SpO2 98% T: 38,5°C.
- EKG: sinusová tachykardie, bez ischemie.
- U úst bílá pěna.

Kazuistika 4

- Zajištěn iv vstup, podáno 1000ml Plasmalyte.
- Monitorace pacienta.
- Příjem na interní oddělení pod Dg. Úžeh.
- Při příjmu na odd. standardně proveden test OPL.
- Výsledek pozitivita na metadon.
- Po podání Naloxonu rapidní zlepšení stavu.
- Pacient přiznává, že na zemi při práci našel lahvičku s bílou tekutinou, kterou vypil.





Děkuji
za pozornost

